



江苏省医学会核医学分会

第十届影像学组线上读片讨论第63期

病例提供者：冯睿

来源单位：沭阳县中医院

发布时间：2025年8月25日

临床病史

- 患者 男性，14岁
- 主诉**：左上胸部疼痛不适1月余，加重1周。
- 现病史**：患者家属诉因左侧上胸部疼痛不适1月，近一周症状持续加重来院，查CT提示左侧第1肋骨骨质破坏伴周围软组织肿块。近期患者左侧锁骨区疼痛不适，无发热，无咳嗽咳痰，无腹痛腹泻，大小便正常，食欲睡眠可，体重未见下降，双下肢无明显不适。
- 既往史**：既往否认"高血压、糖尿病、冠心病"等慢性病病史，否认"肝炎、结核"等传染病病史，否认其它药物及食物过敏史，否认其它重大手术、外伤史。无家族肿瘤病史。

实验室检查

血常规检查

检查项目	结果	参考值	单位
白细胞计数	15.53 ↑	3.5- 9.5	×10 ⁹ /L
中性细胞比率	76.9 ↑	40-75	%
淋巴细胞比率	11.9 ↓	20-50	%
单核细胞比率	10.8 ↑	3-10	%
嗜酸细胞比率	0.1 ↓	0.4- 8.0	%
中性细胞含量	11.95 ↑	1.80-6.30	×10 ⁹ /L
单核细胞含量	1.67 ↑	0.10-0.60	×10 ⁹ /L

实验室检查

血沉及C反应蛋白检查

检查项目	结果	参考值	单位
C-反应蛋白	119.32 ↑	0- 6	mg/L
血沉	40 ↑	0- 15	mm/h

江苏省医学会儿科分会

实验室检查

凝血功能

检查项目	结果	参考值	单位
凝血酶时间	15.60	14-21	sec
活化部分凝血活酶时间	28	23-34	sec
血浆纤维蛋白原含量	3.47	1.7-4	g/L
D-二聚体	0.93 ↑	0-0.50	ug/ml

实验室检查

其它实验室指标：大生化、肺标志物等均未见明显异常。

其它影像学资料

多排CT胸部（沭阳中医院）：左上胸壁软组织肿块伴第1肋骨骨质破坏，建议结合临床进一步检查。

其它影像学资料



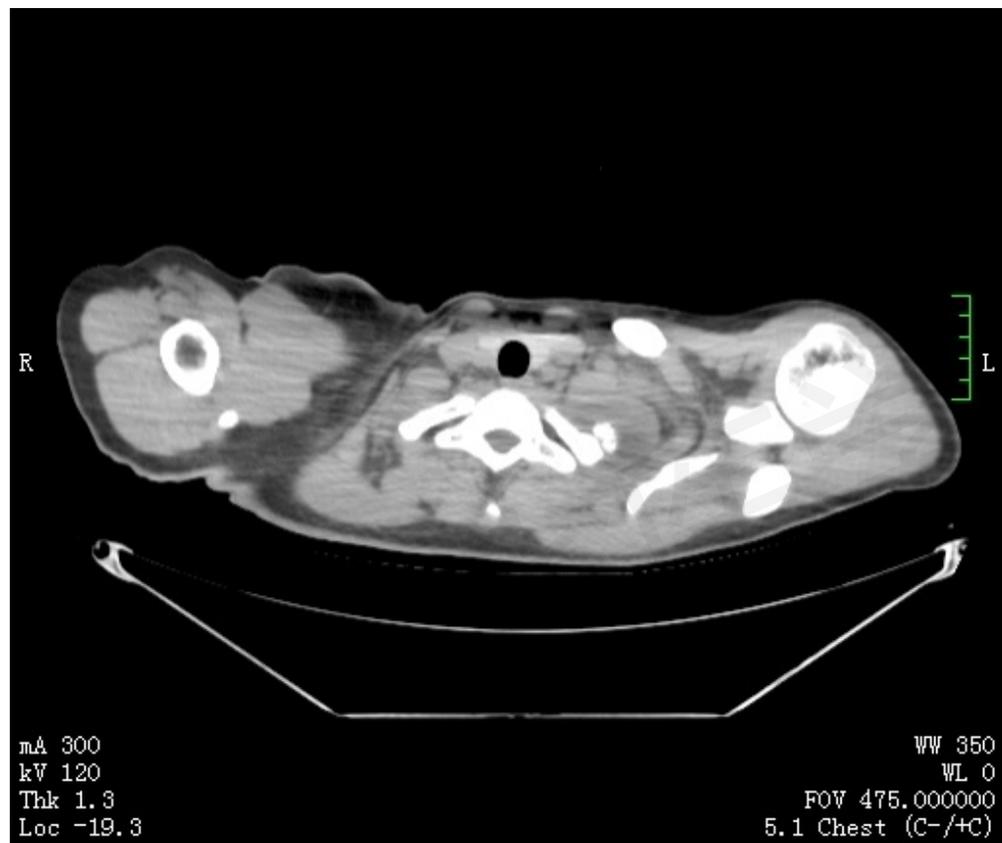

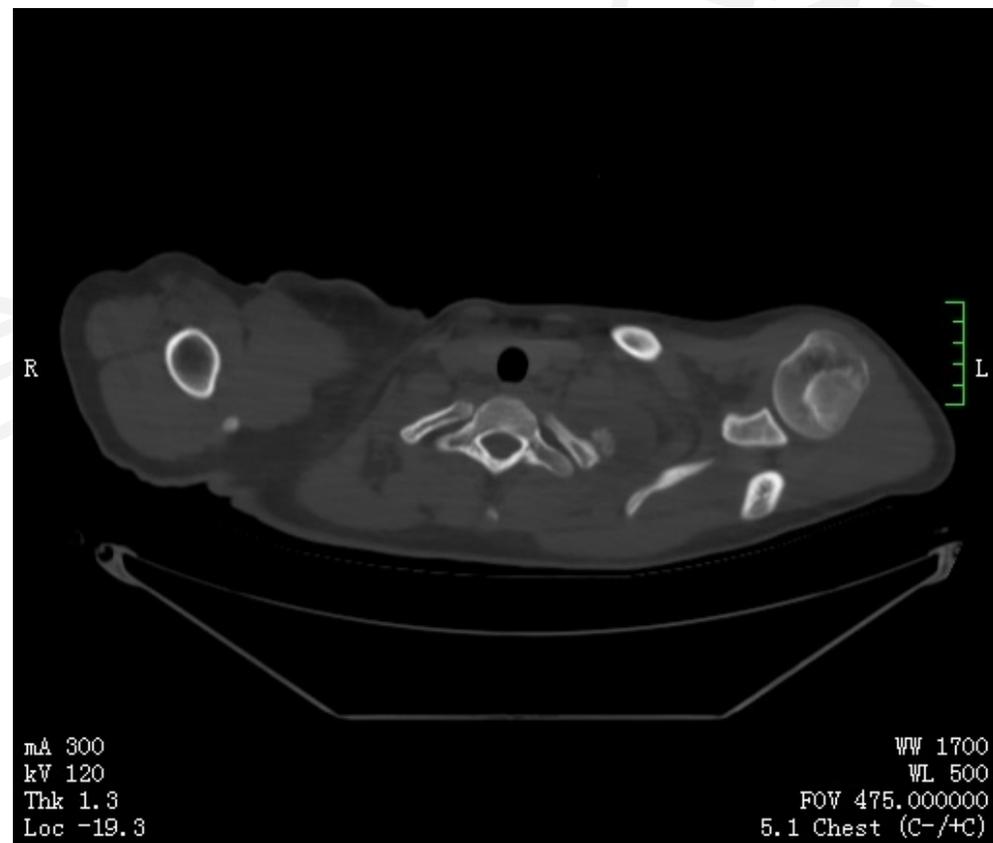

其它影像学资料



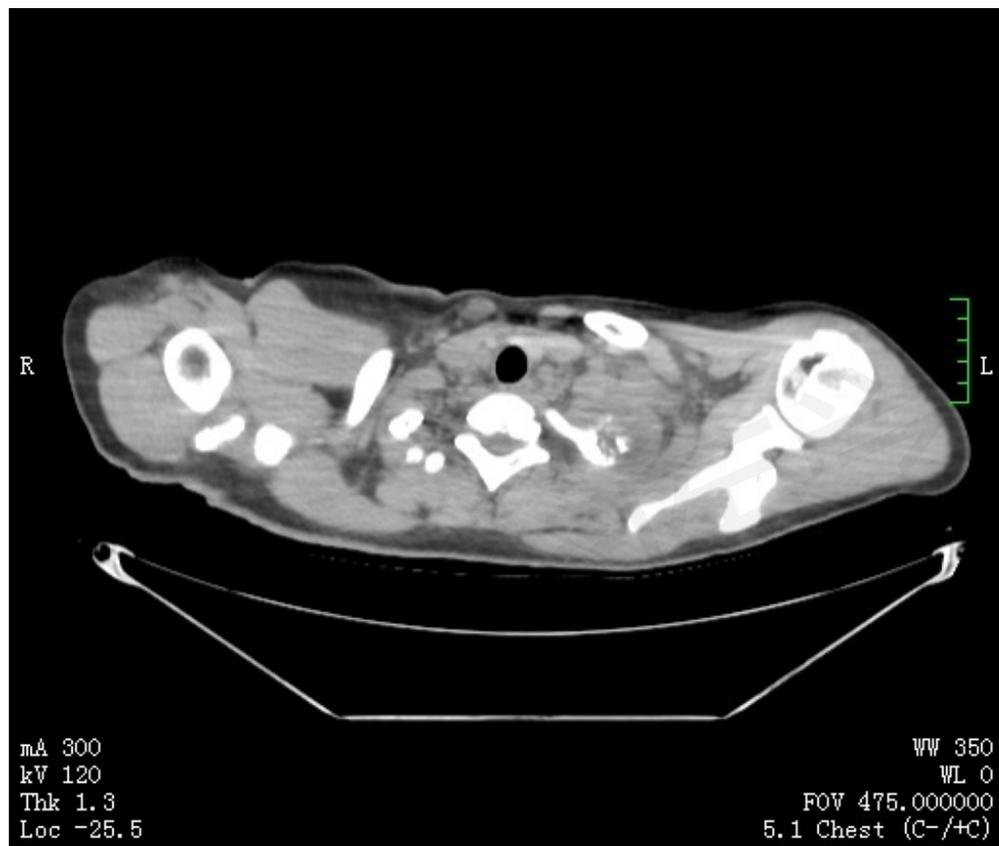

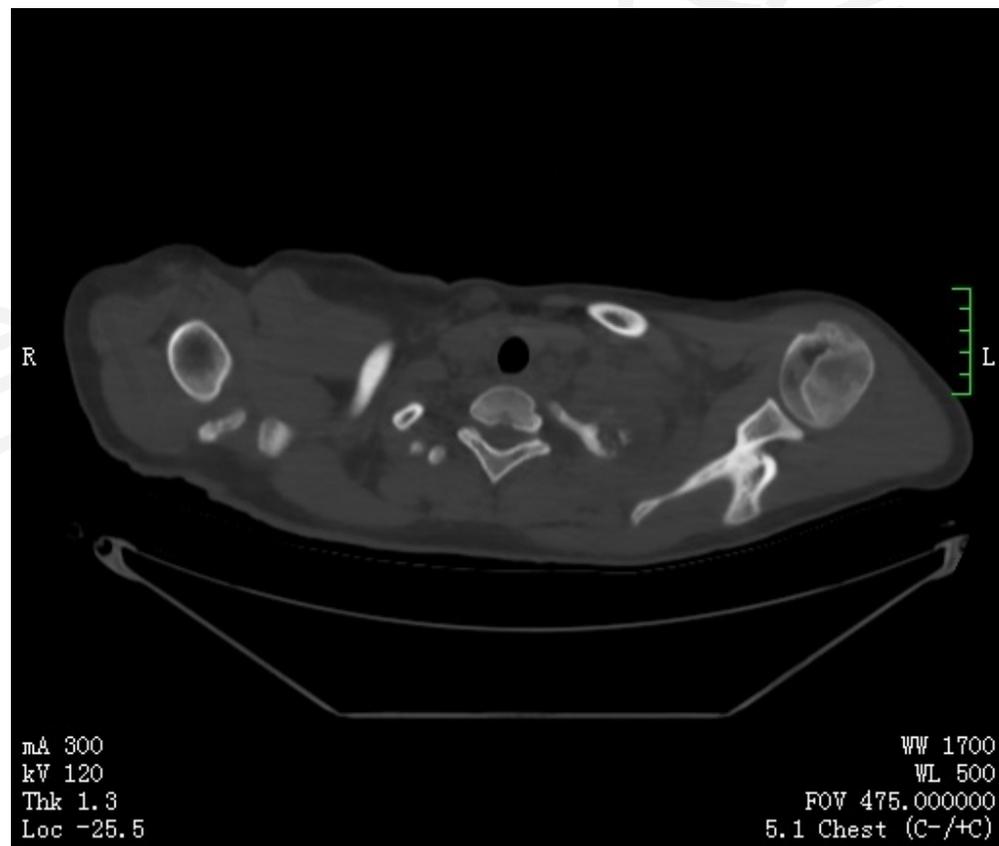

其它影像学资料



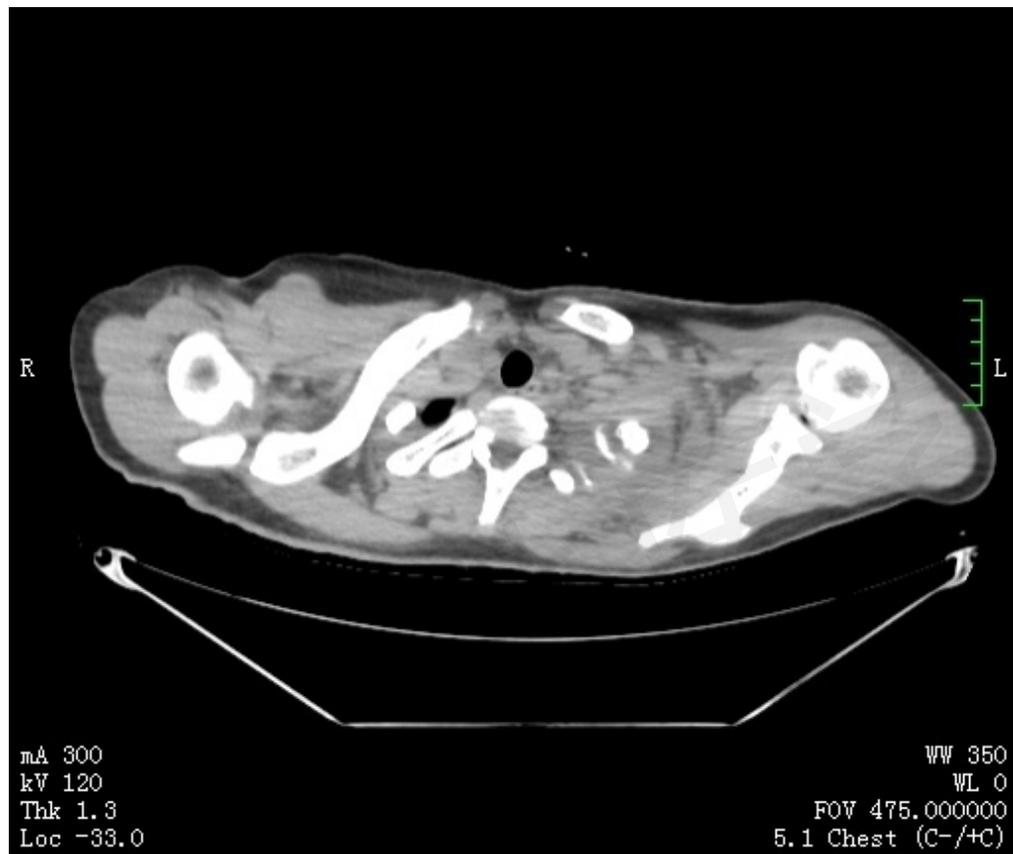

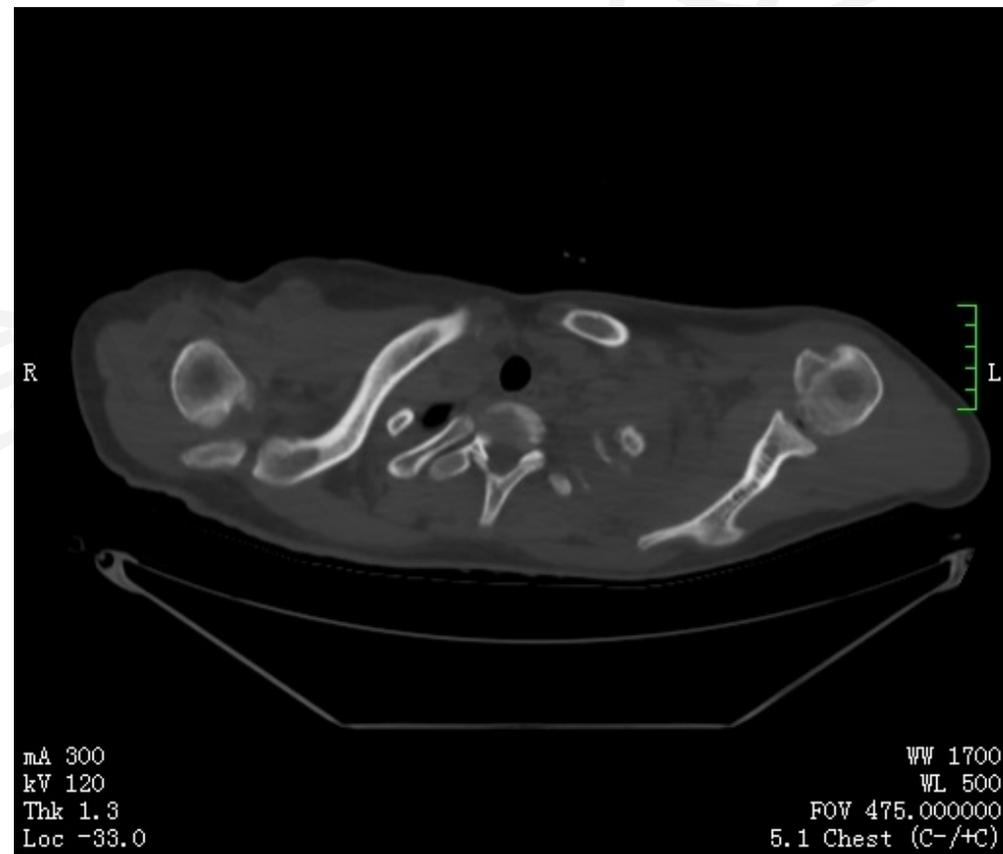

其它影像学资料



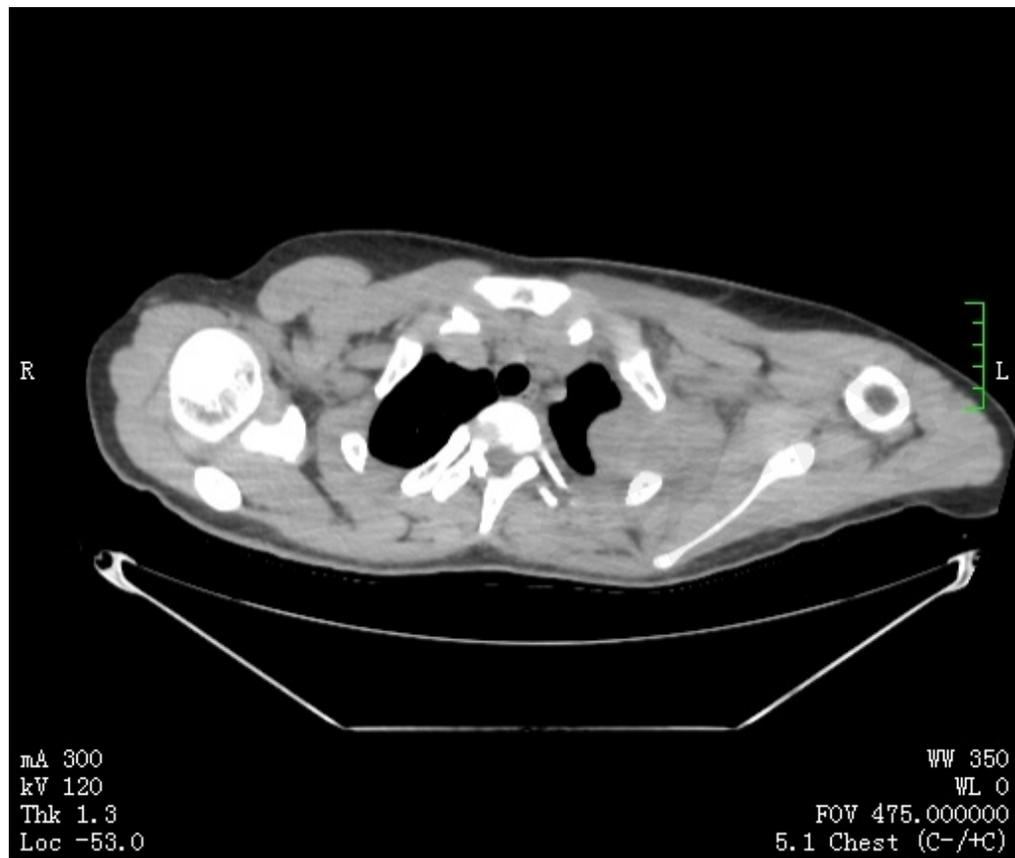

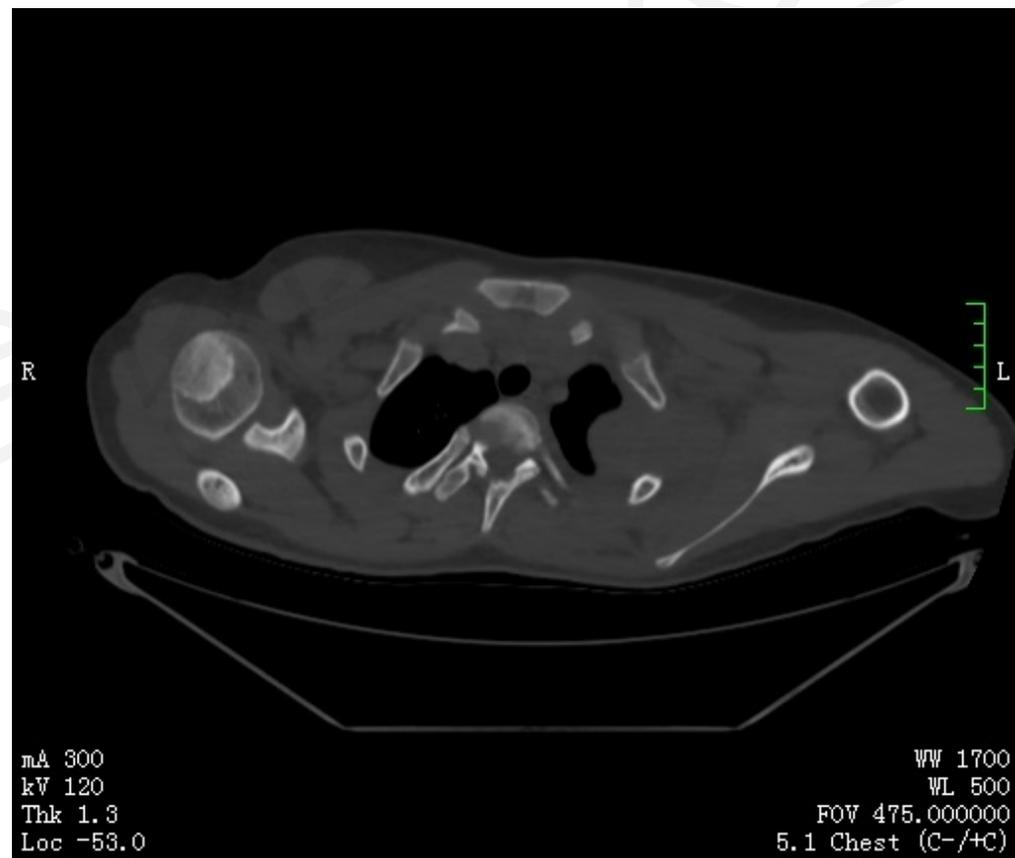

其它影像学资料

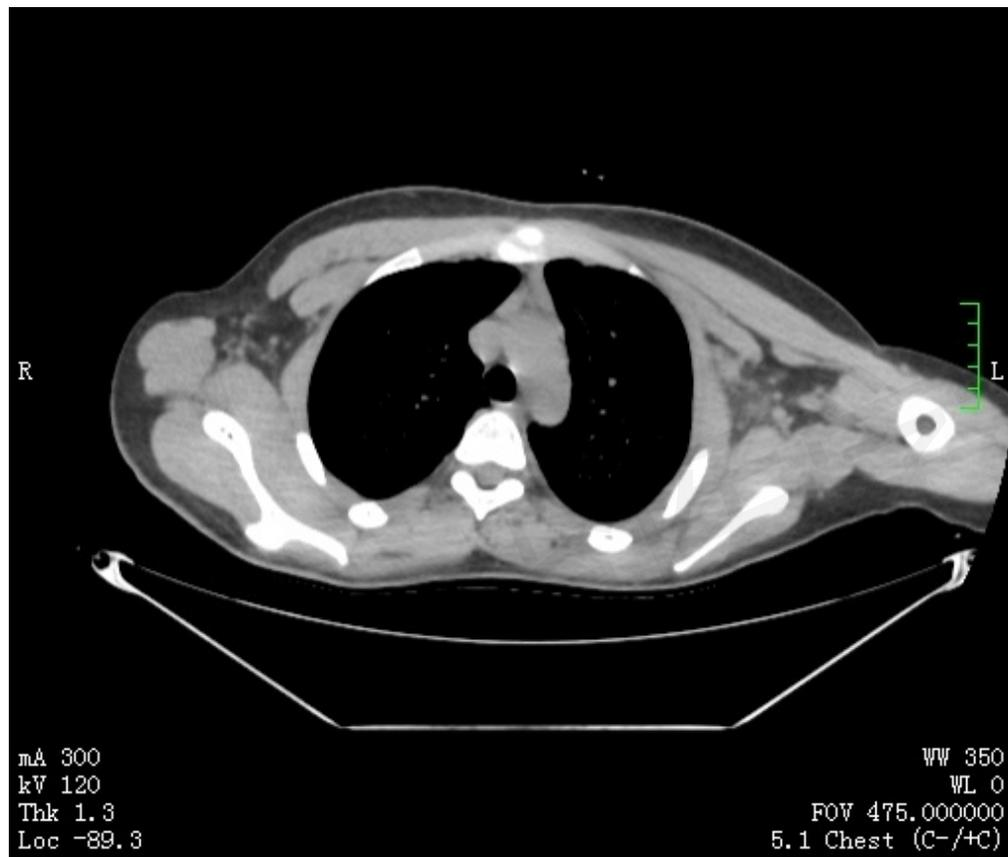

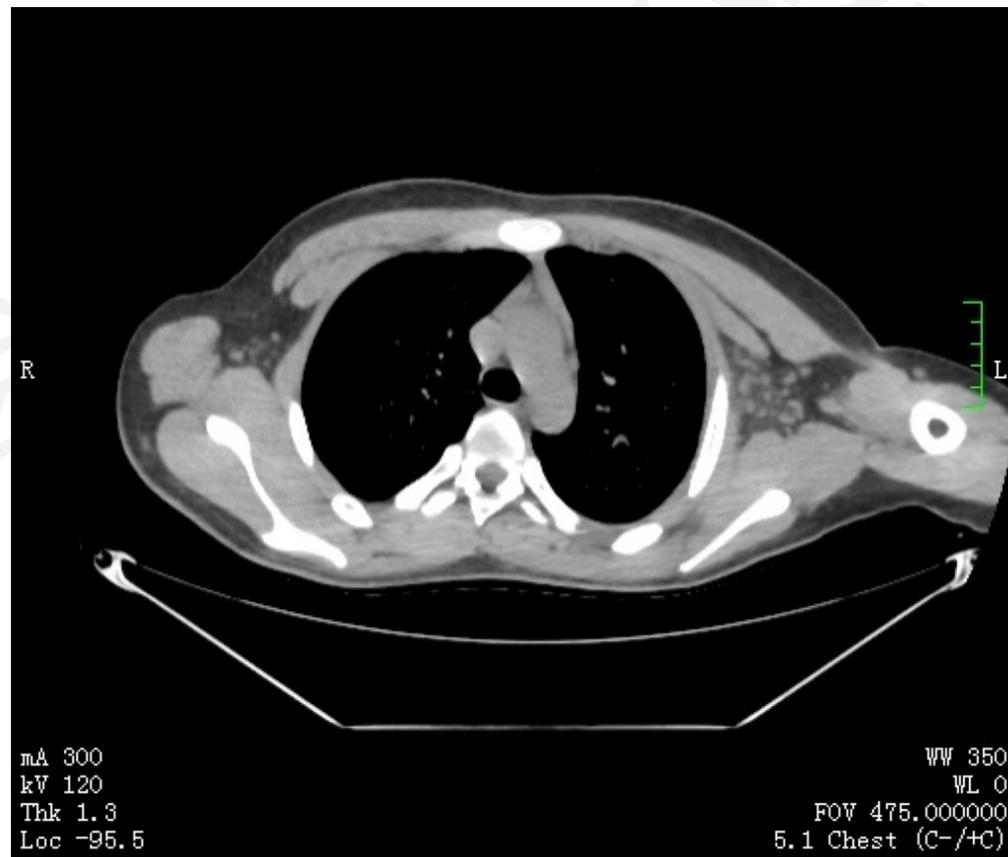

¹⁸F - FDG PET/CT



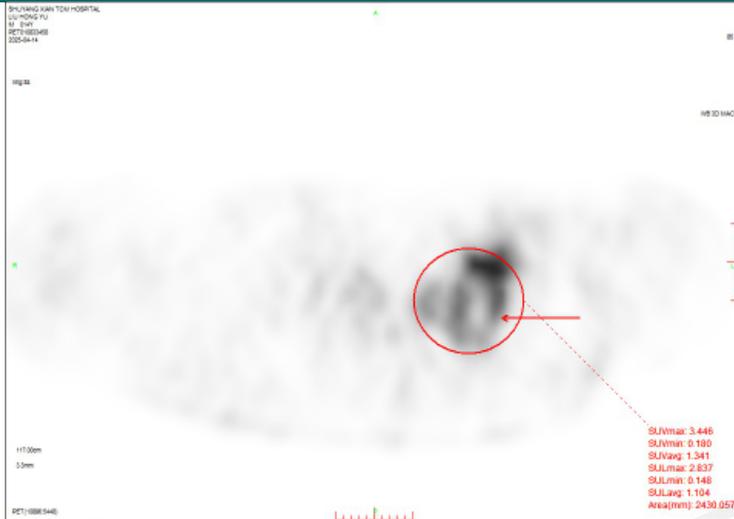

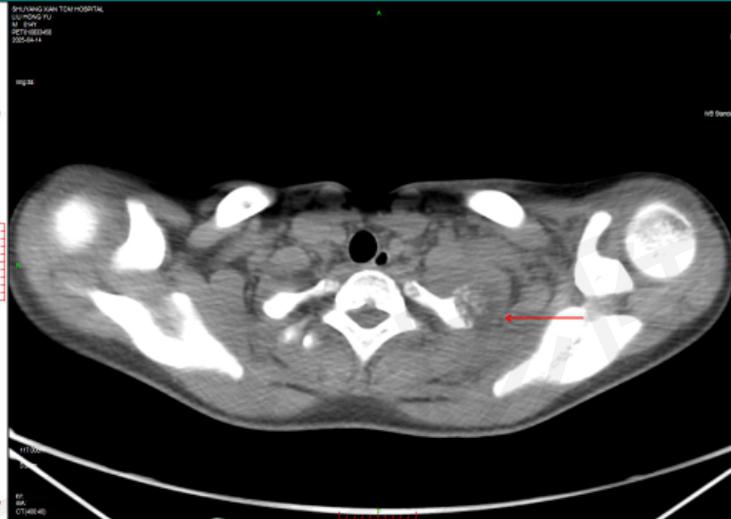

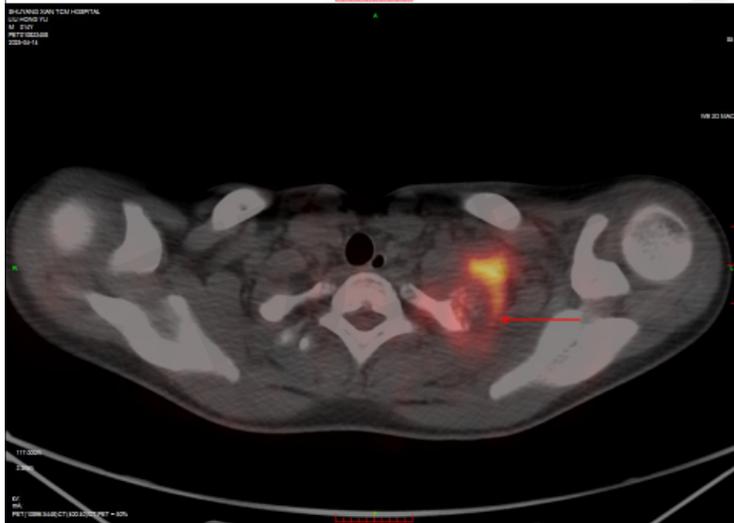

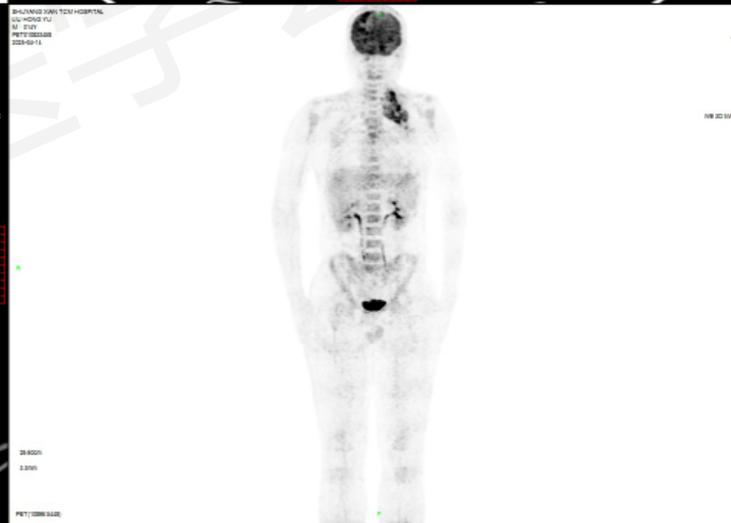

SUVmax: 3.44

^{18}F - FDG PET/CT



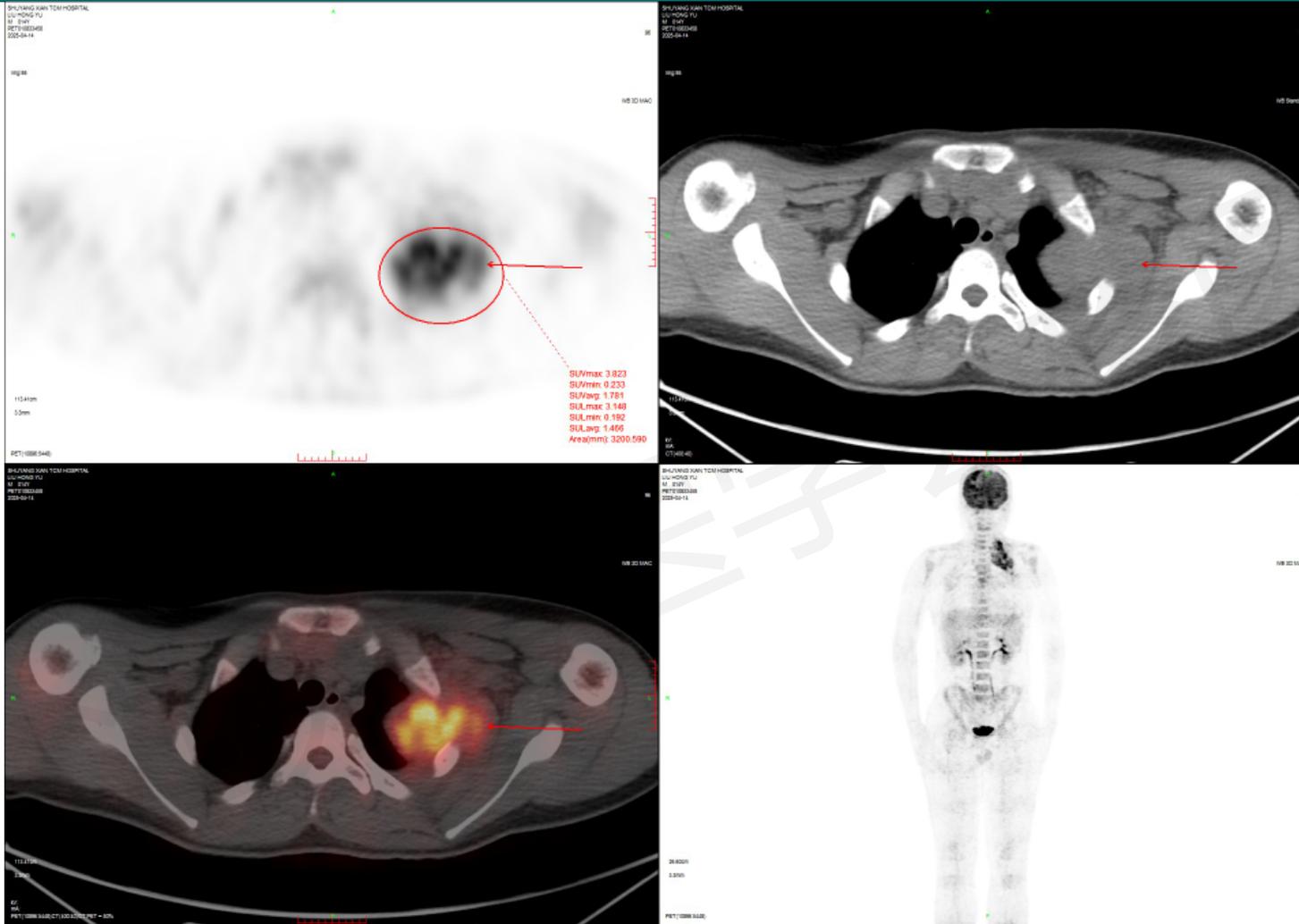

SUVmax: 3.82

^{18}F - FDG PET/CT



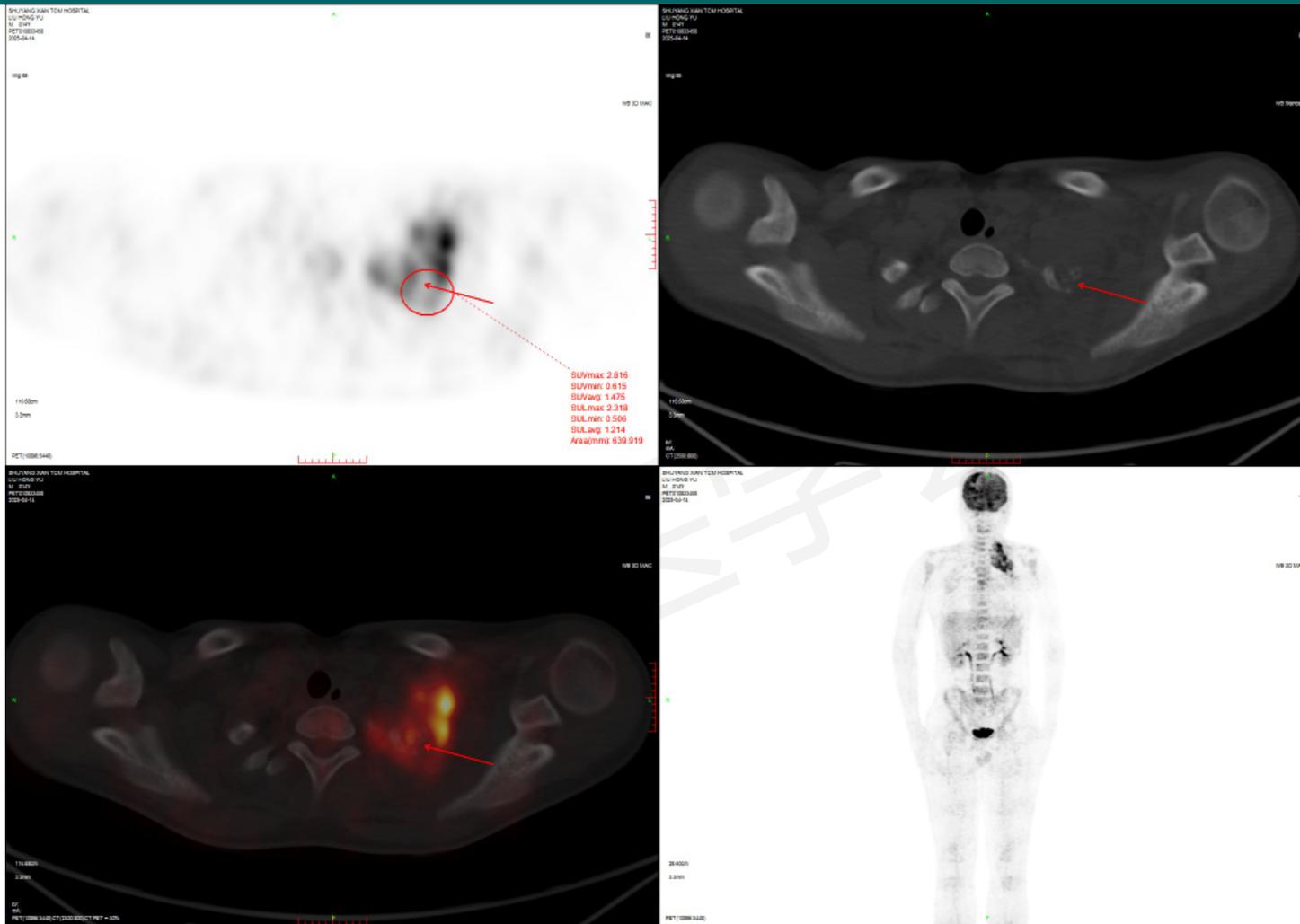

SUVmax: 2.81

^{18}F - FDG PET/CT



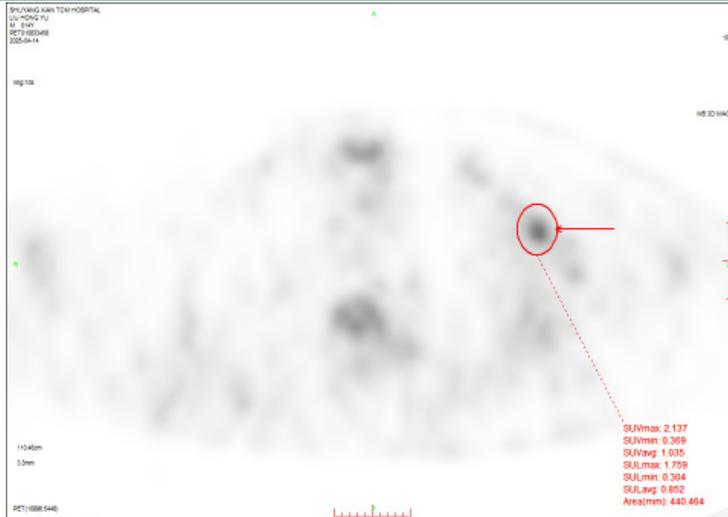

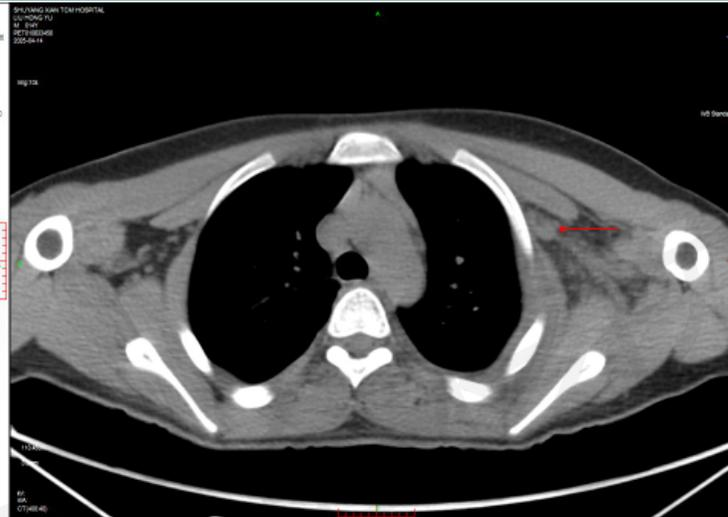

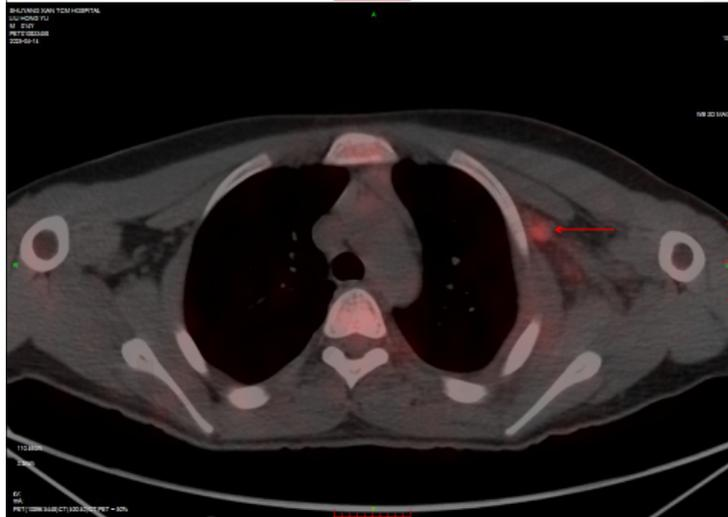

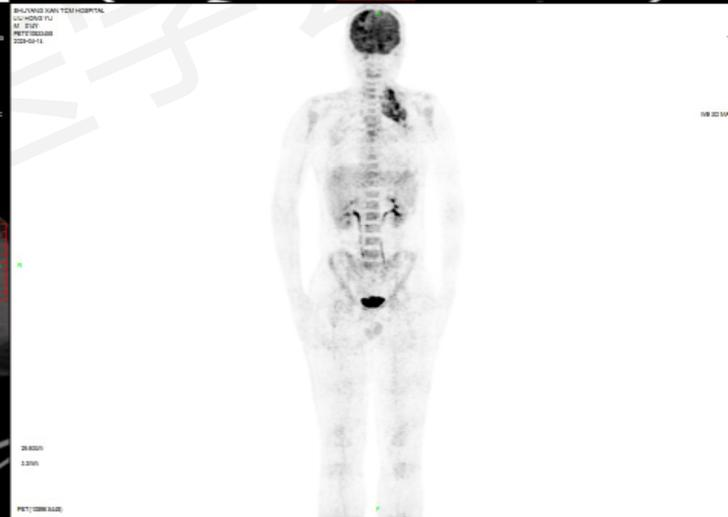

SUVmax: 2.13

您的诊断？



江苏省医院协会医学分会