



江苏省医学会核医学分会

第十届影像学组线上读片讨论第59期

病例提供者：

来源单位：南京鼓楼医院

2025年7月28日

临床病史

- 男，34岁
- 主诉：发现左肩部包块半月余。
- 现病史：患者因活动后气喘于2020-12-31至我院行胸部CT检查提示两肺弥漫多发囊性病变；附见左侧肱骨近端内侧软组织密度影伴周围溶骨性骨质破坏，神经源性肿瘤待排除。
- 既往史：20年前于外院行阑尾切除术；头部、身体不自主动作10余年。

实验室检查

检验项目	结果	单位	正常范围
白细胞计数	5.6	10 ⁹ /L	3.5--9.5
中性粒细胞百分率	61.8	%	40-75
淋巴细胞百分率	24.1	%	20-50
单核细胞百分率	↑10.8	%	3-10
嗜酸性粒细胞比率	2.2	%	0.4-8
嗜碱性粒细胞比率	↑1.1	%	0-1
中性粒细胞计数	3.5	10 ⁹ /L	1.8-6.3
淋巴细胞计数	1.3	10 ⁹ /L	1.1-3.2
单核细胞计数	0.6	10 ⁹ /L	0.1-0.6
嗜酸性粒细胞计数	0.12	10 ⁹ /L	0.02-0.52
嗜碱性粒细胞计数	0.06	10 ⁹ /L	0-0.06
红细胞计数	5.23	10 ¹² /L	4.3-5.8
血红蛋白	160	g/L	130-175
红细胞压积	45.8	%	40-50
红细胞平均体积	87.6	fl	82-100
平均血红蛋白含量	30.6	pg	27-34
平均血红蛋白浓度	349	g/L	316-354
血小板计数	222	10 ⁹ /L	125-350
红细胞体积分布宽度	11.5	%	0-14

其他影像学资料（2020-12-31胸部CT）



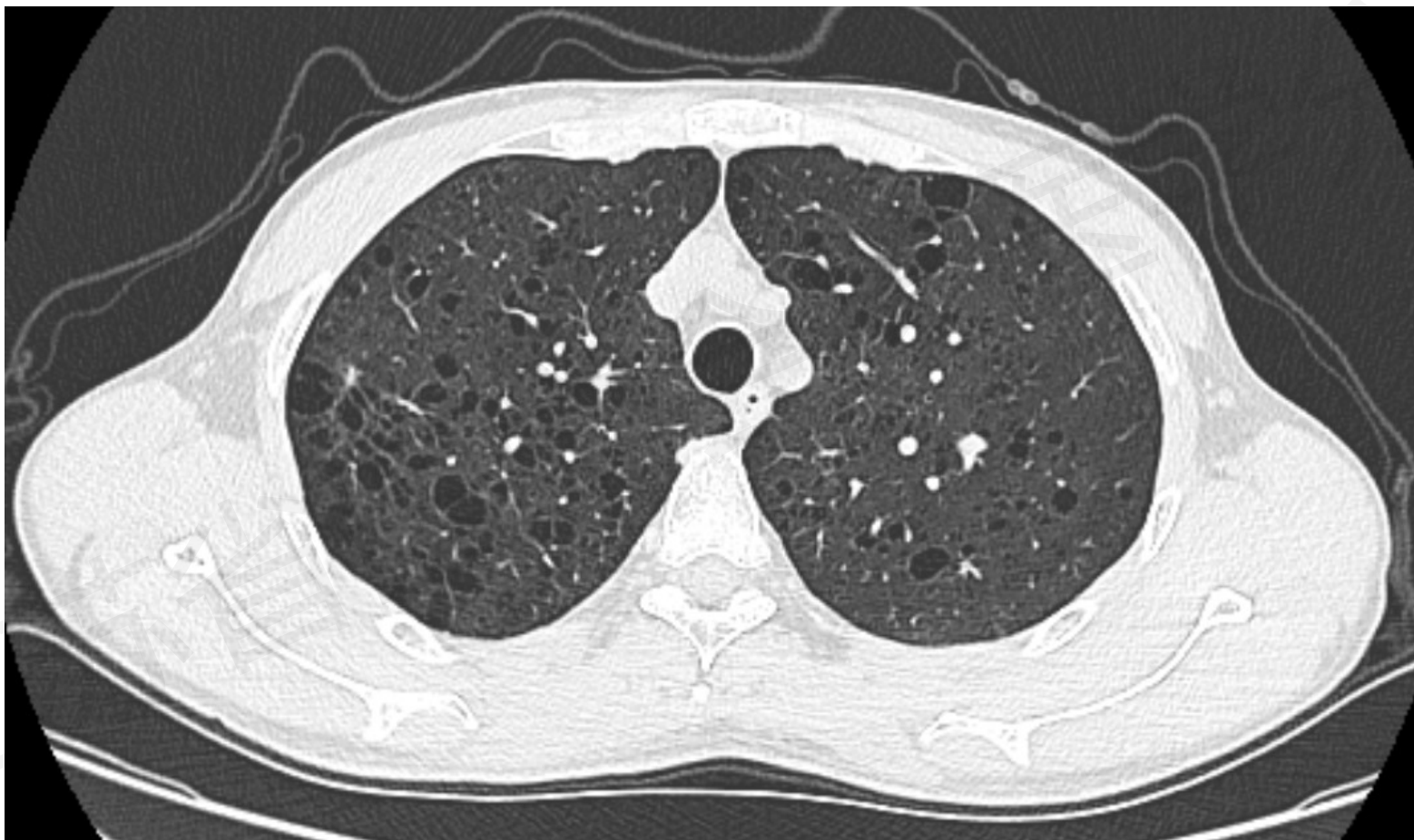

其他影像学资料（2020-12-31胸部CT）



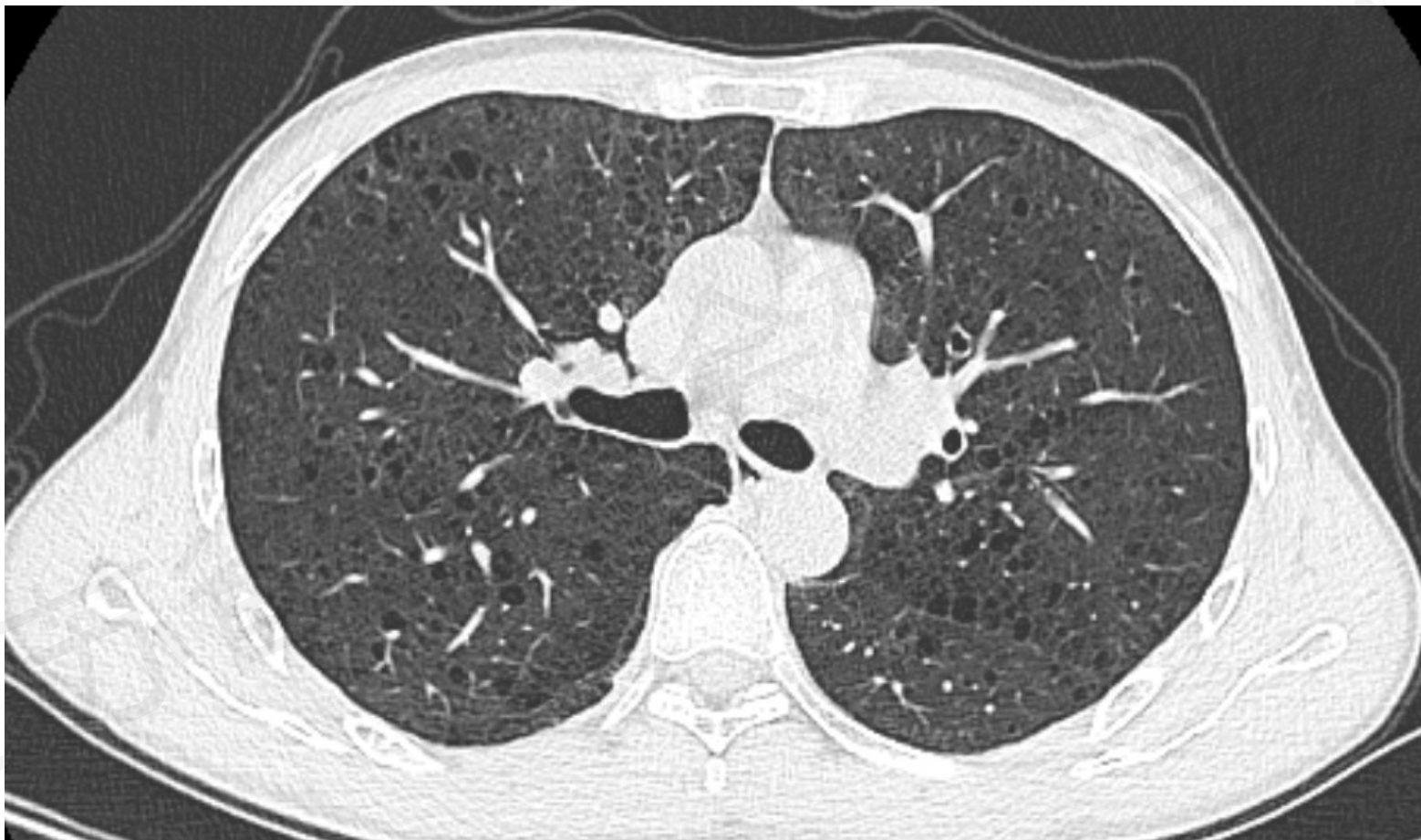

其他影像学资料（2020-12-31胸部CT）



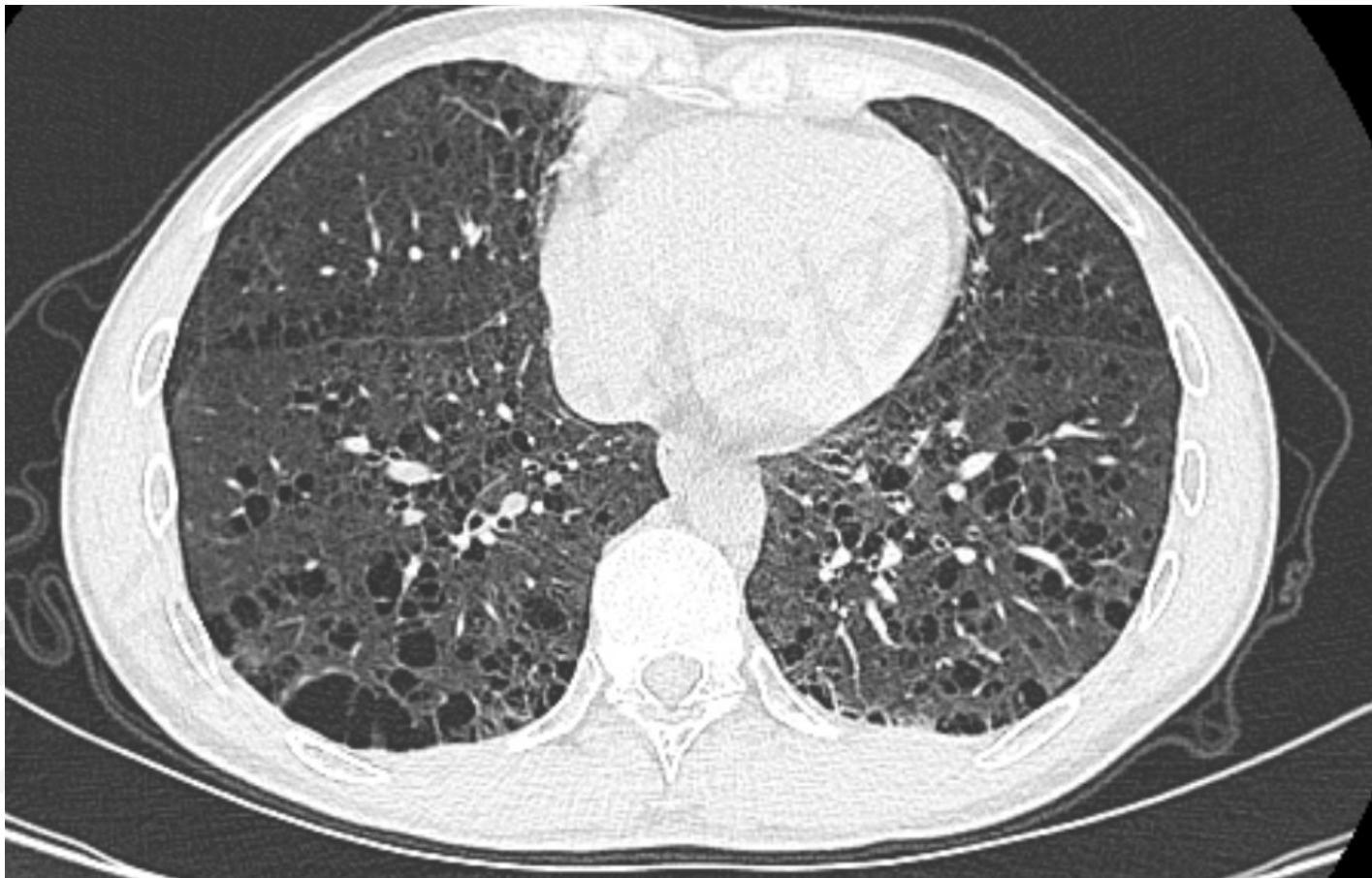

其他影像学资料（2021-01-21左肱骨CT）



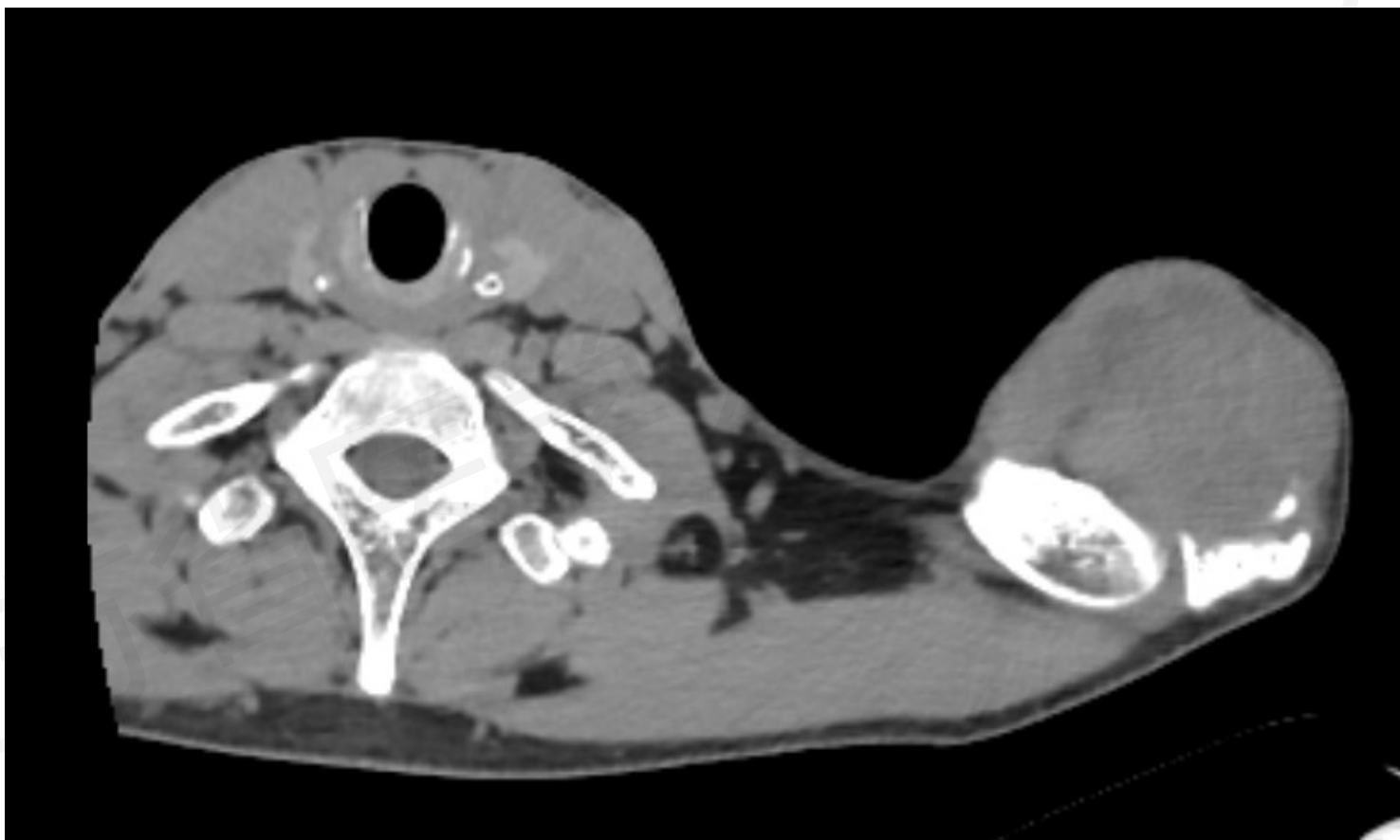

其他影像学资料（2021-01-21左肱骨CT）



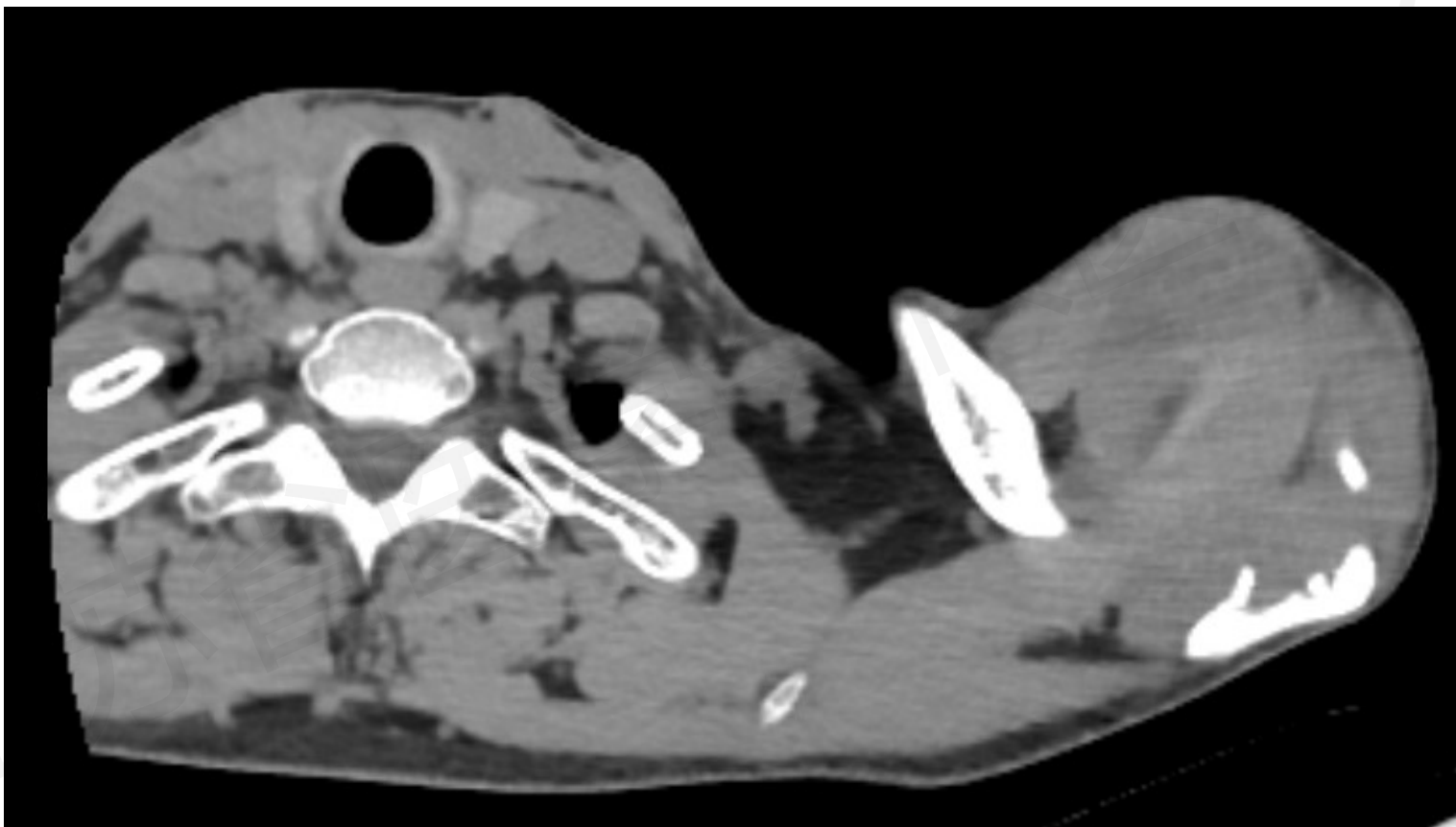

其他影像学资料（2021-01-21左肱骨CT）



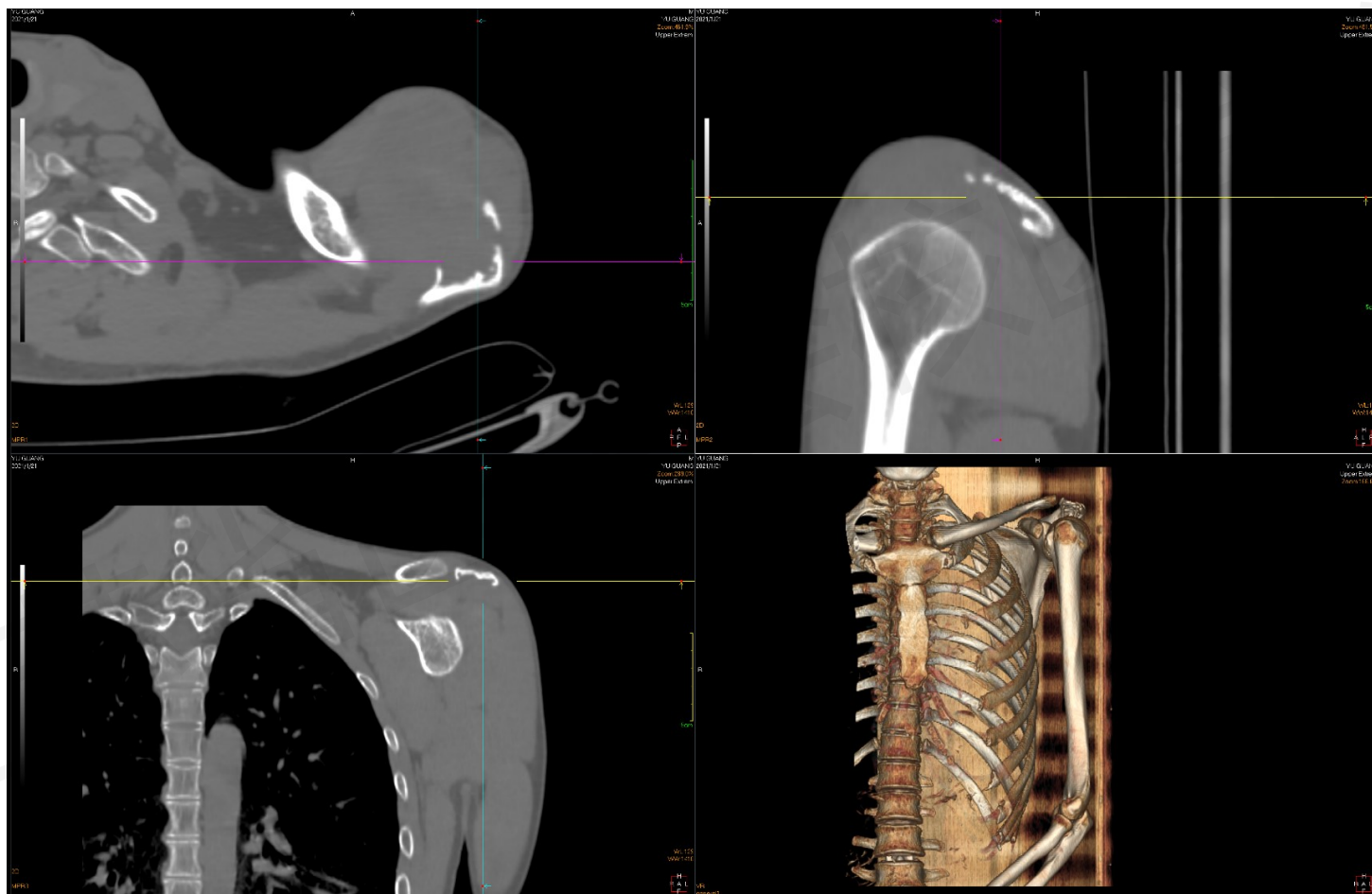

其他影像学资料 (2021-01-29 PET/CT)



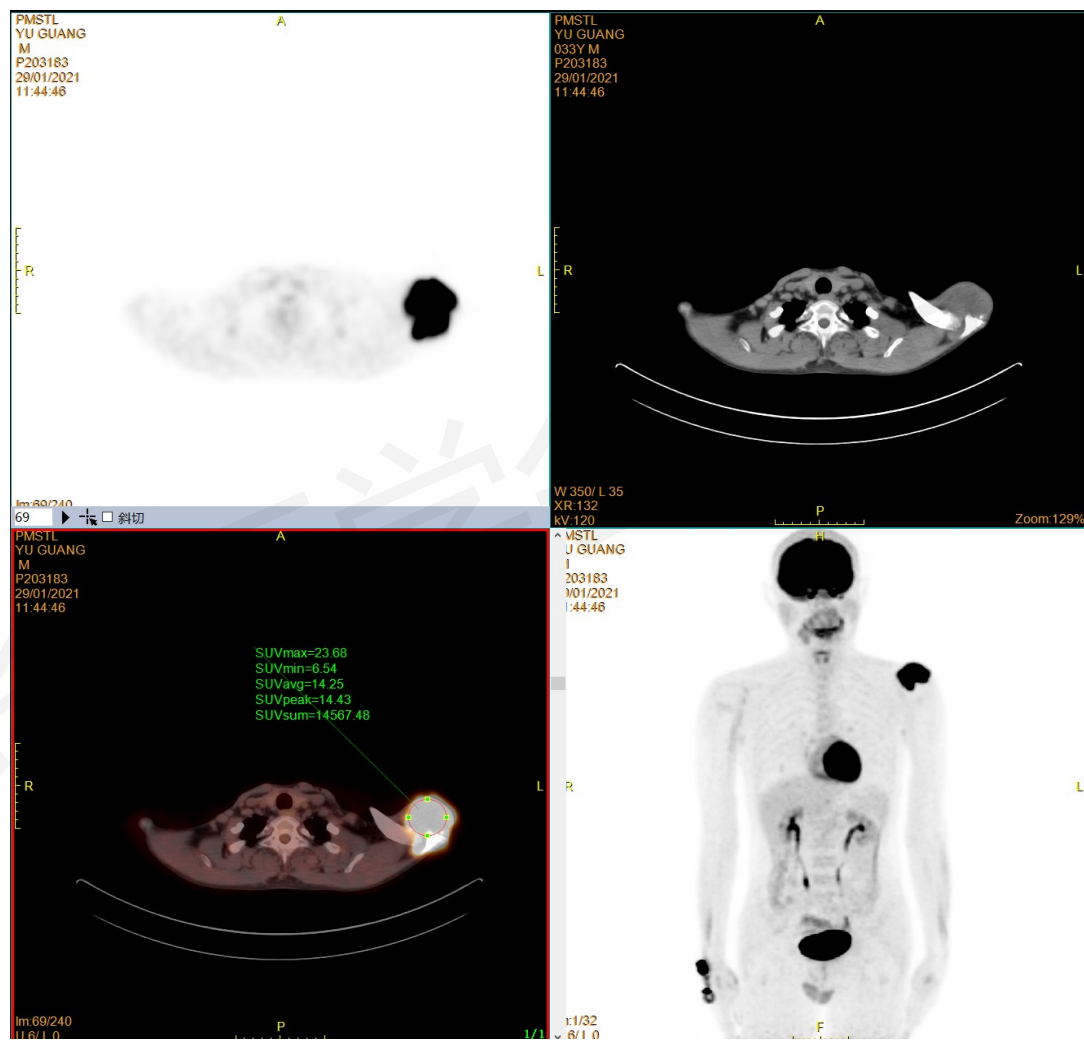

其他影像学资料 (2021-01-29 PET/CT)



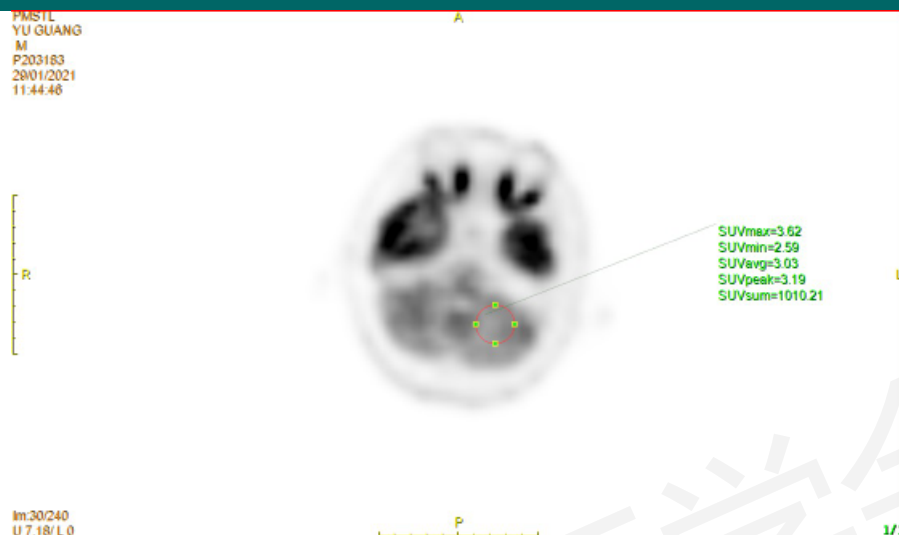

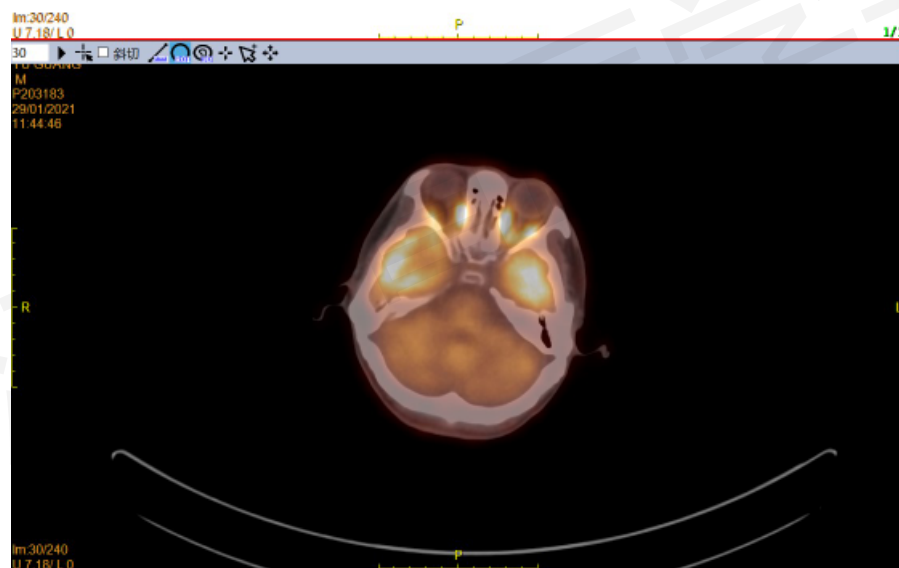

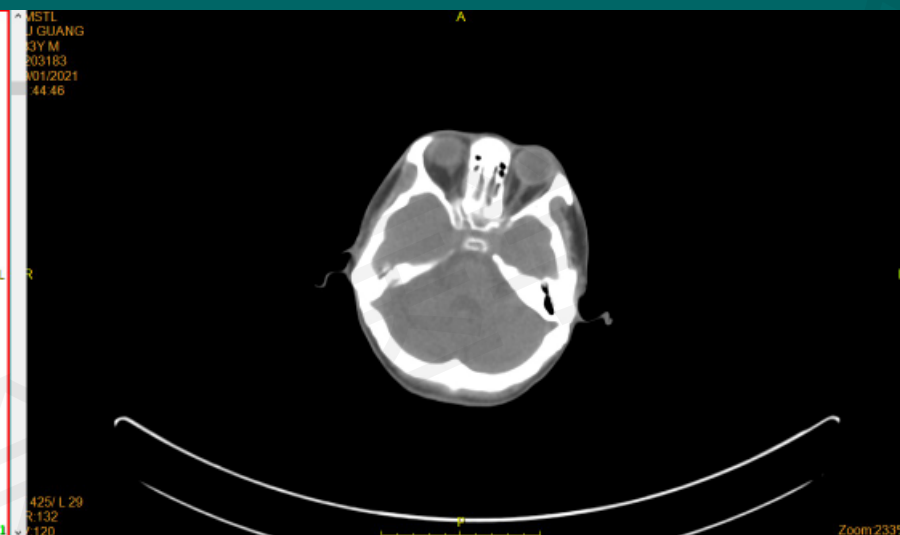

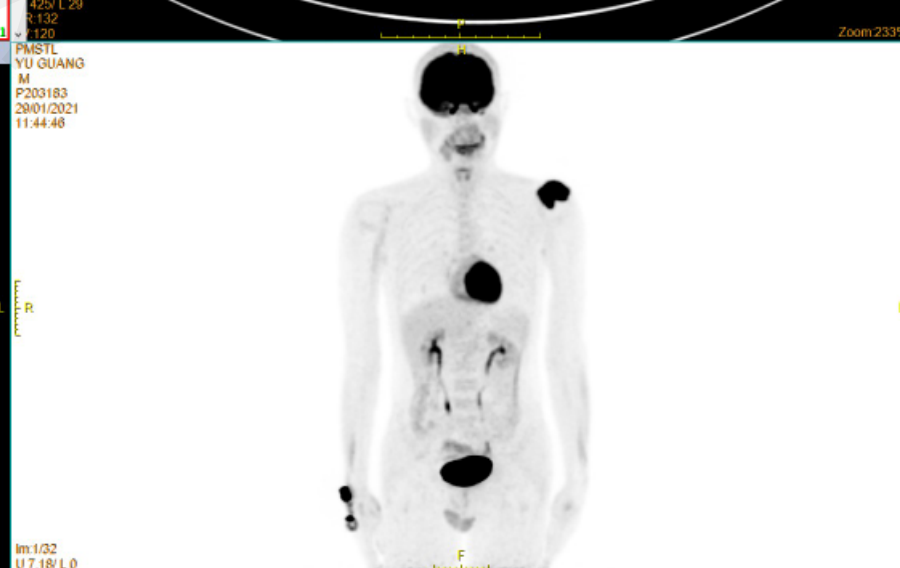

您的诊断？

