



江苏省医学会核医学分会

第十届影像学组线上读片讨论第50期

病例提供者：冯金宝

来源单位：常州市第一人民医院

发布时间：2025年05月26日

临床病史

- 患者 女性，49岁。
- **主诉：**因“无明显诱因出现胸闷1月”就诊。
- **现病史：**患者1月前无明显诱因出现胸闷、心悸，轻微活动后加重，伴中上腹不适感，当地医院CT平扫示**心包腔内软组织影伴钙化，心包积液**。20天内体重下降8斤，食纳睡眠可，二便正常。
- **既往史：**体健；无外伤手术史。
- **个人史：**无吸烟、饮酒史；无工业毒物、粉尘、放射性物质接触史。
- **家族史：**（-）。

辅助检查

实验室检查及心电图：

- 2020.11.07 肿瘤指标 **CA125:41.6U/ml ↑**；CEA、AFP、CYFRA21-1、SCC-Ag、CA199、CA724、CA242、CA153均（-）。
- 凝血常规：D-二聚体 1.25mg/L ↑。
- 生化检验：葡萄糖 7.2mmol/L ↑，钠离子137mmol/L ↓。
- 血常规：血小板计数 416×10^9 ↑。
- 心电图：窦性心动过速，ST-T改变。

影像学检查：

- 2020.11.03 心超：中-大量心包积液，二、三尖瓣轻微反流，左心功能减低，EF:47%。
- 2020.11.02 外院CT：心包积液，心包腔内软组织影伴钙化；左侧少量胸腔积液，右侧胸膜增厚。
- 为明确病因及评估患者全身情况，2020年11月24日于我院行PET/CT检查。

PET/CT

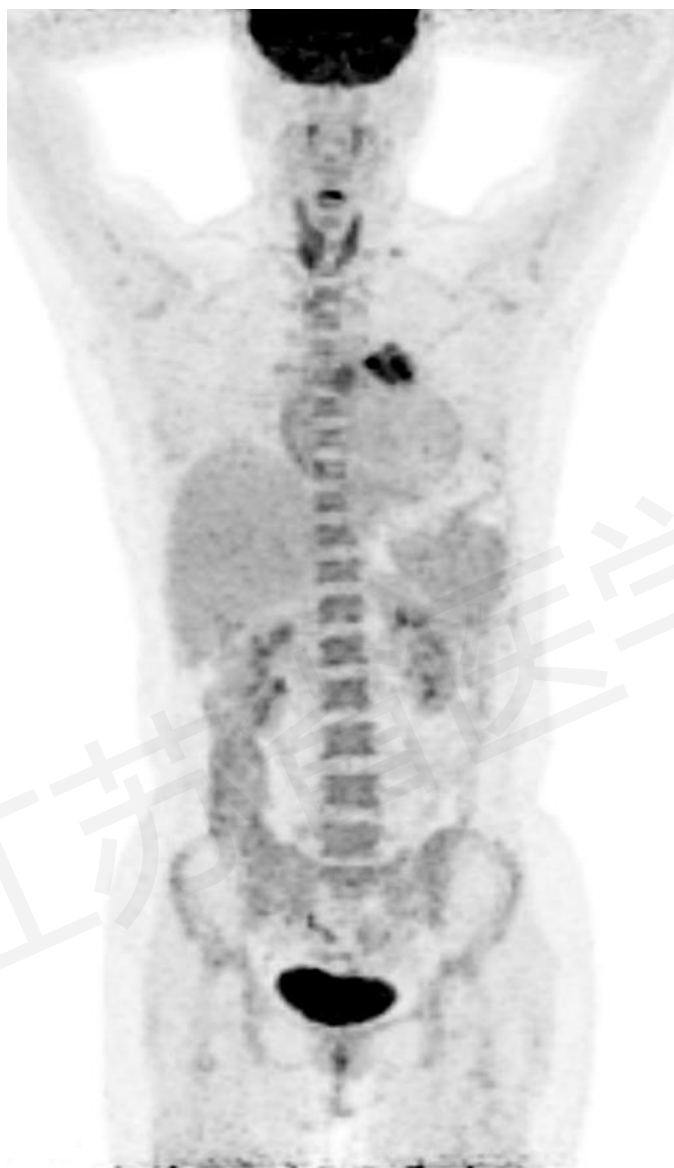

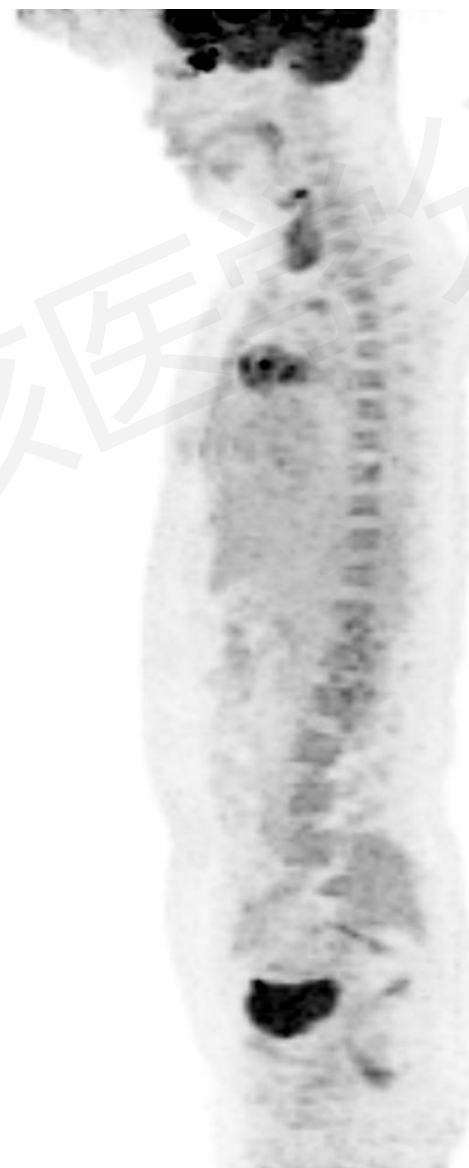

PET/CT

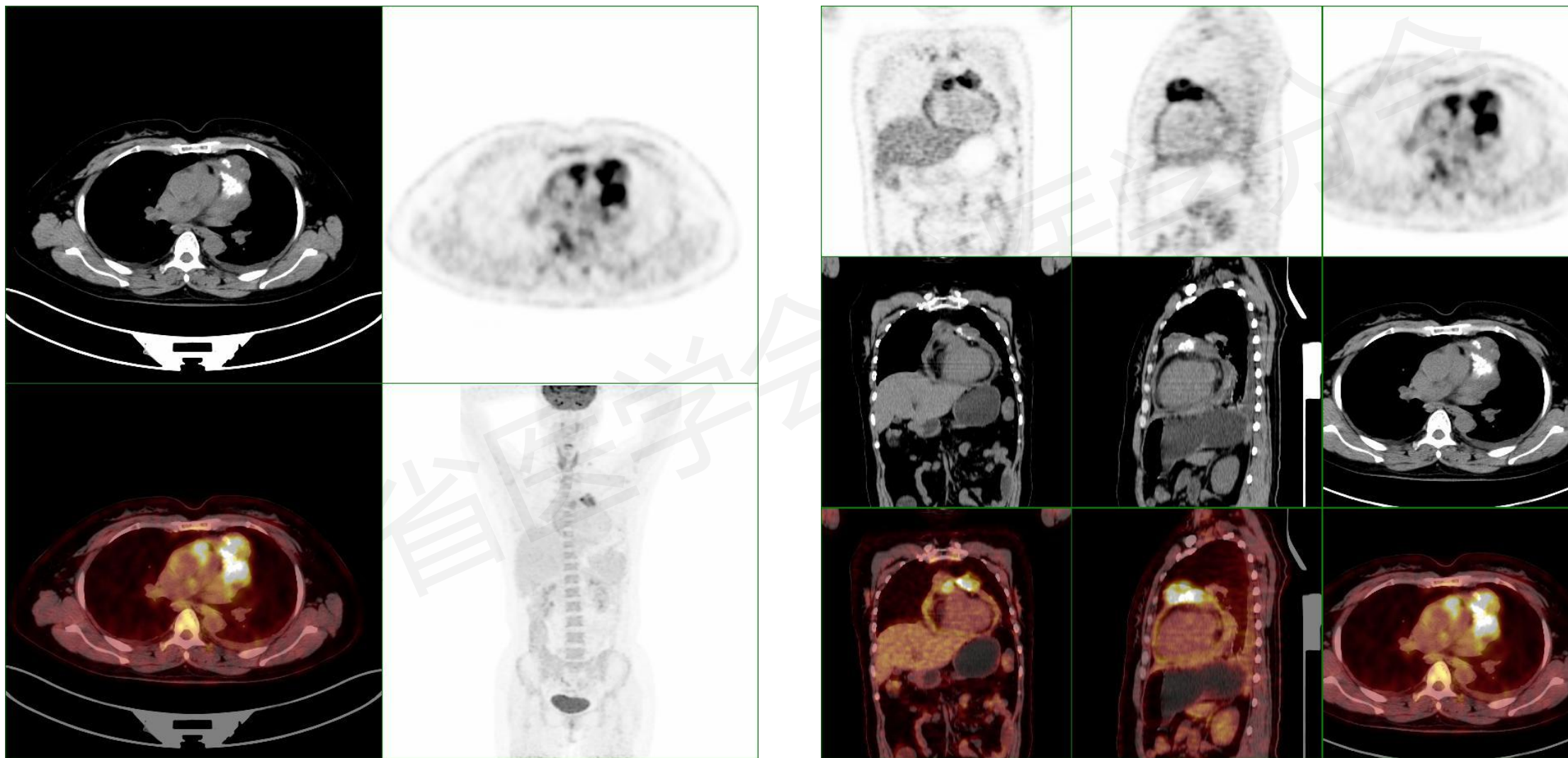

心包左缘软组织肿块, SUVmax=10.6

PET/CT



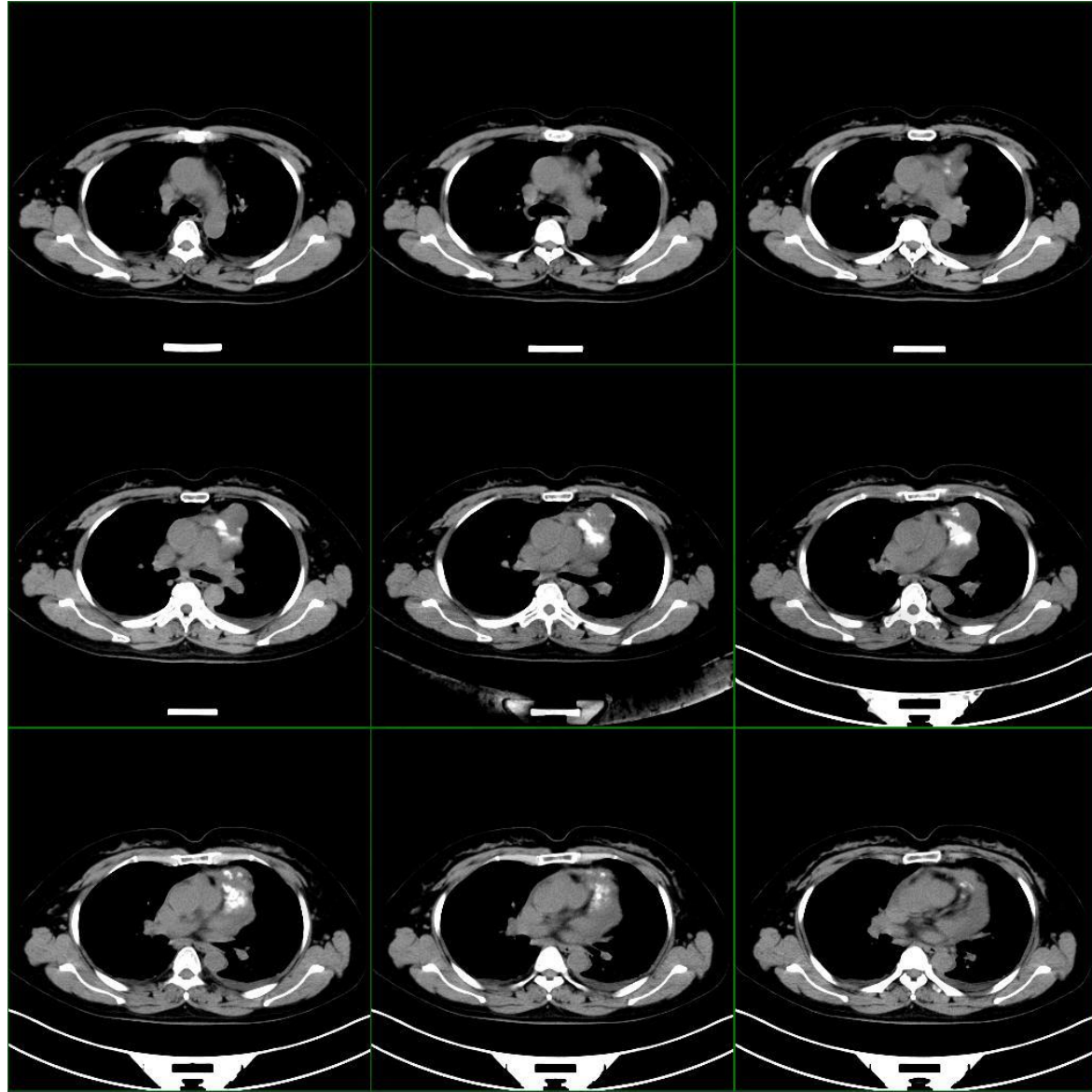

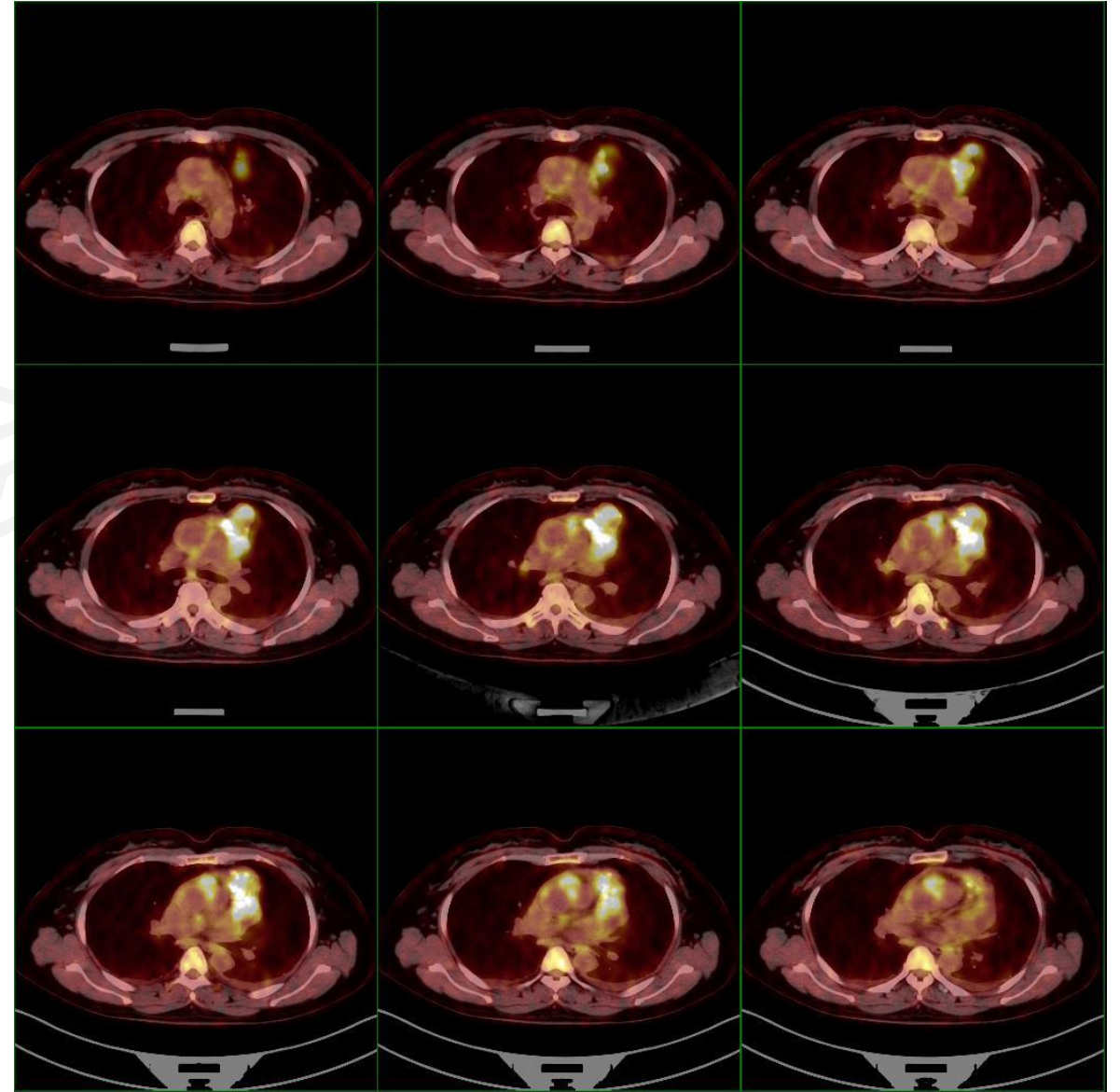

PET/CT



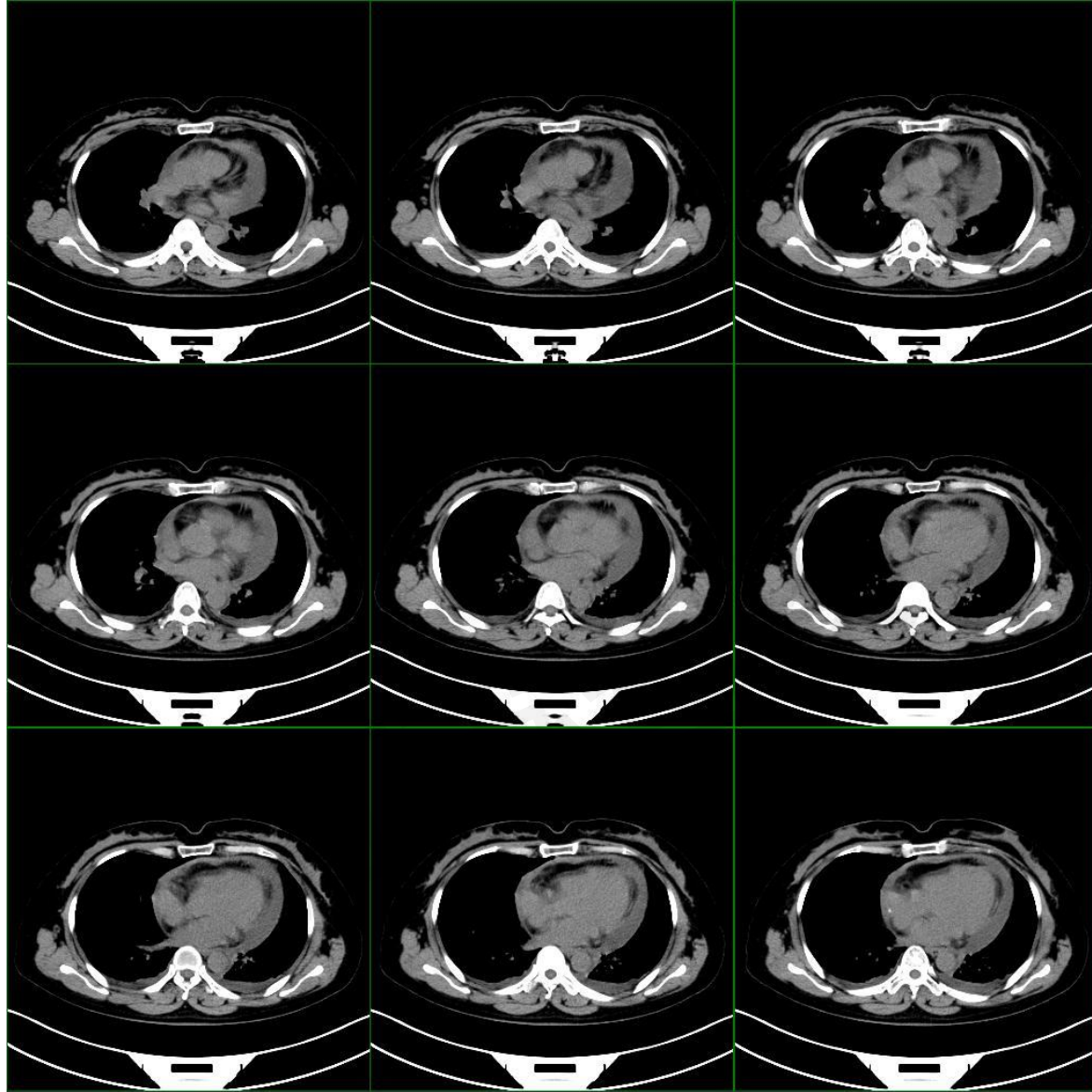

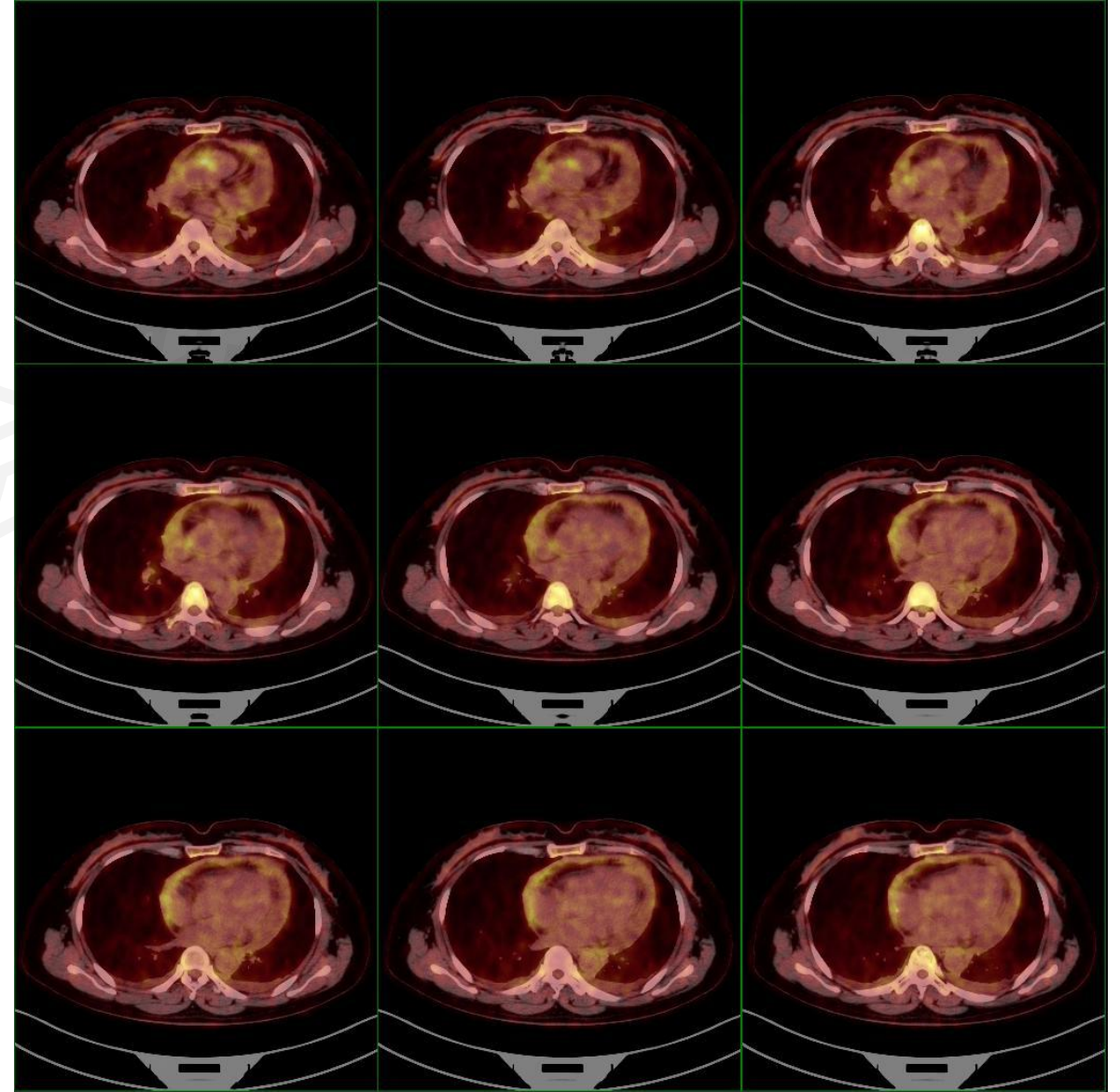

PET/CT



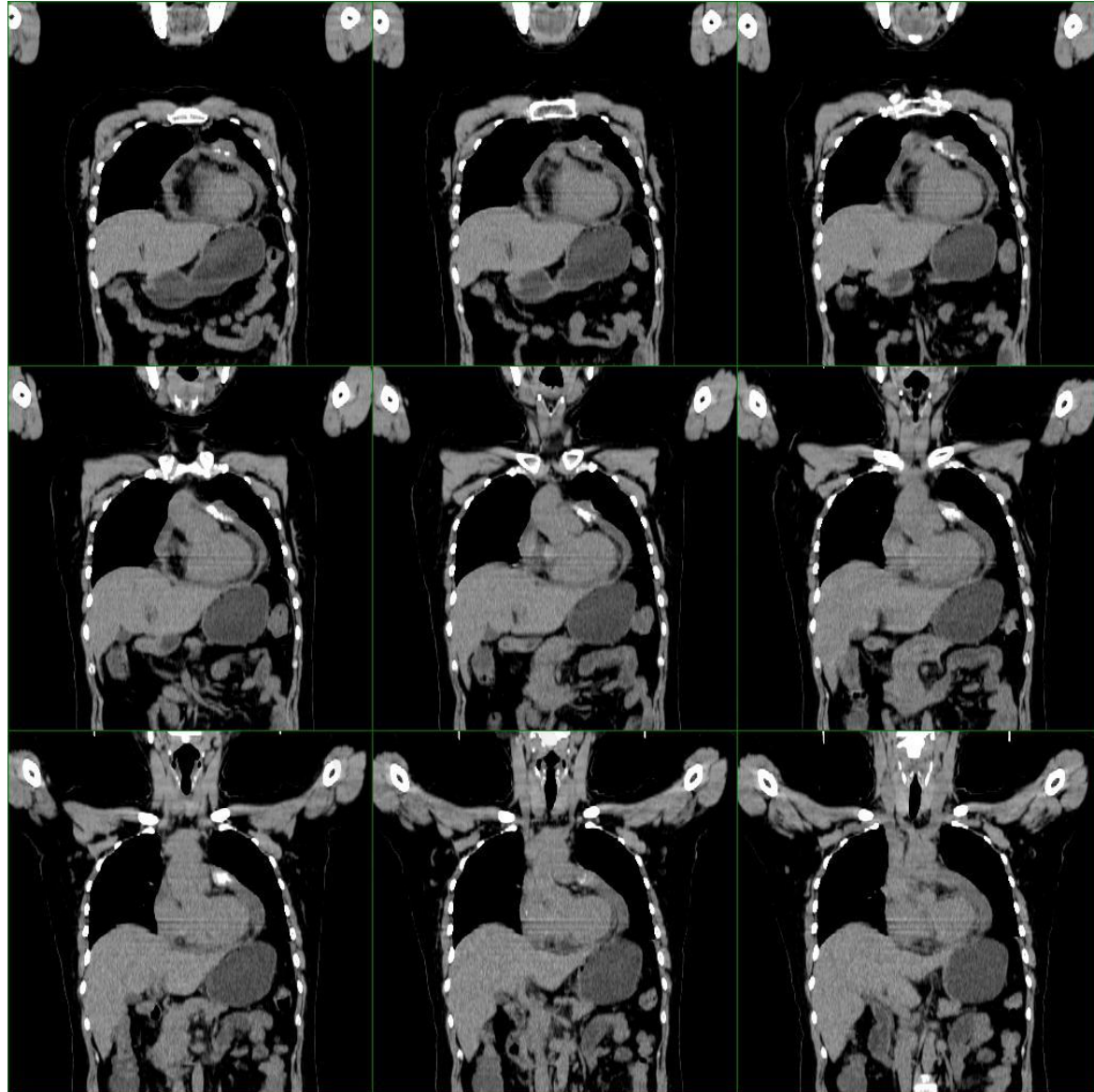

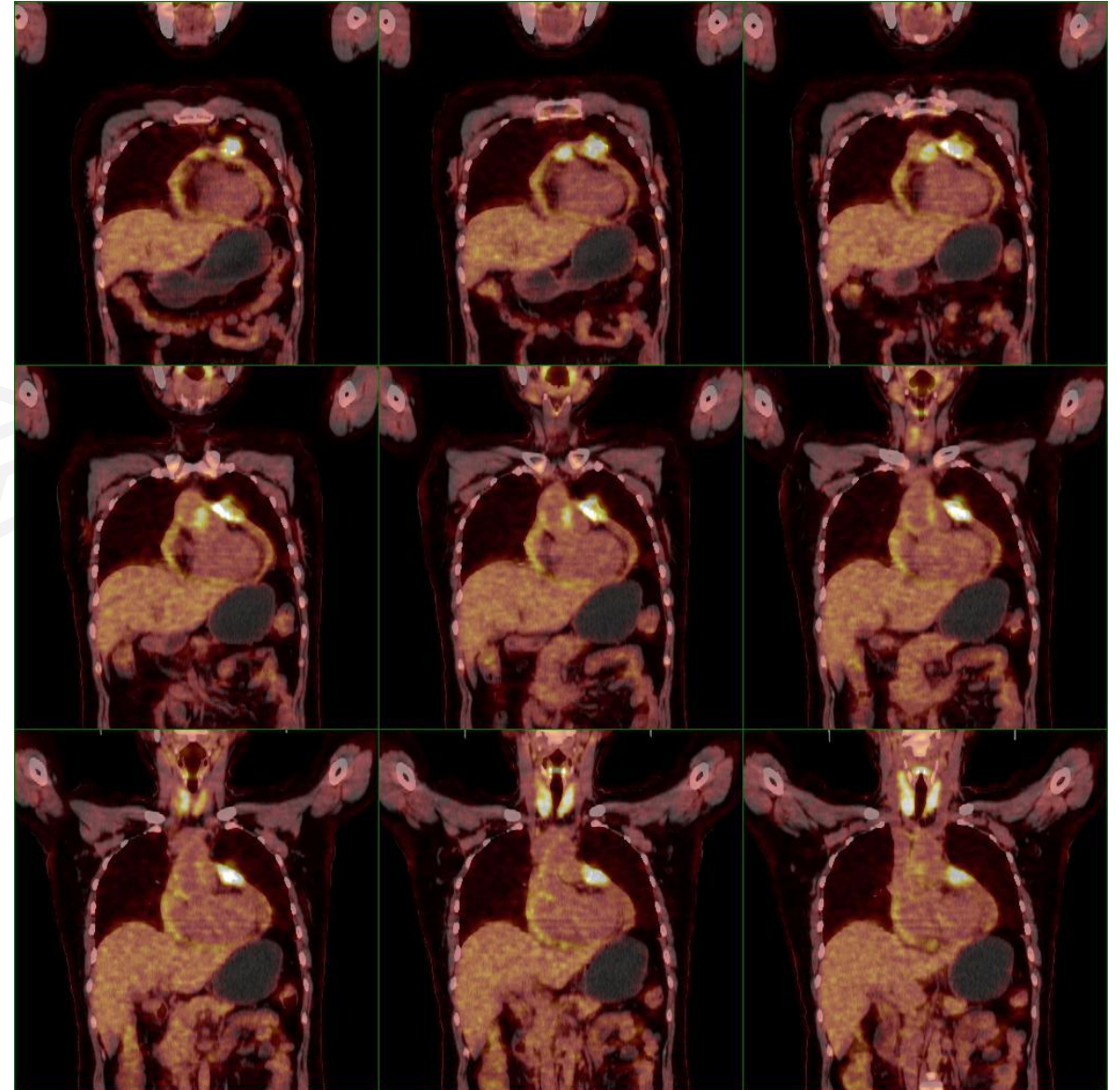

PET/CT



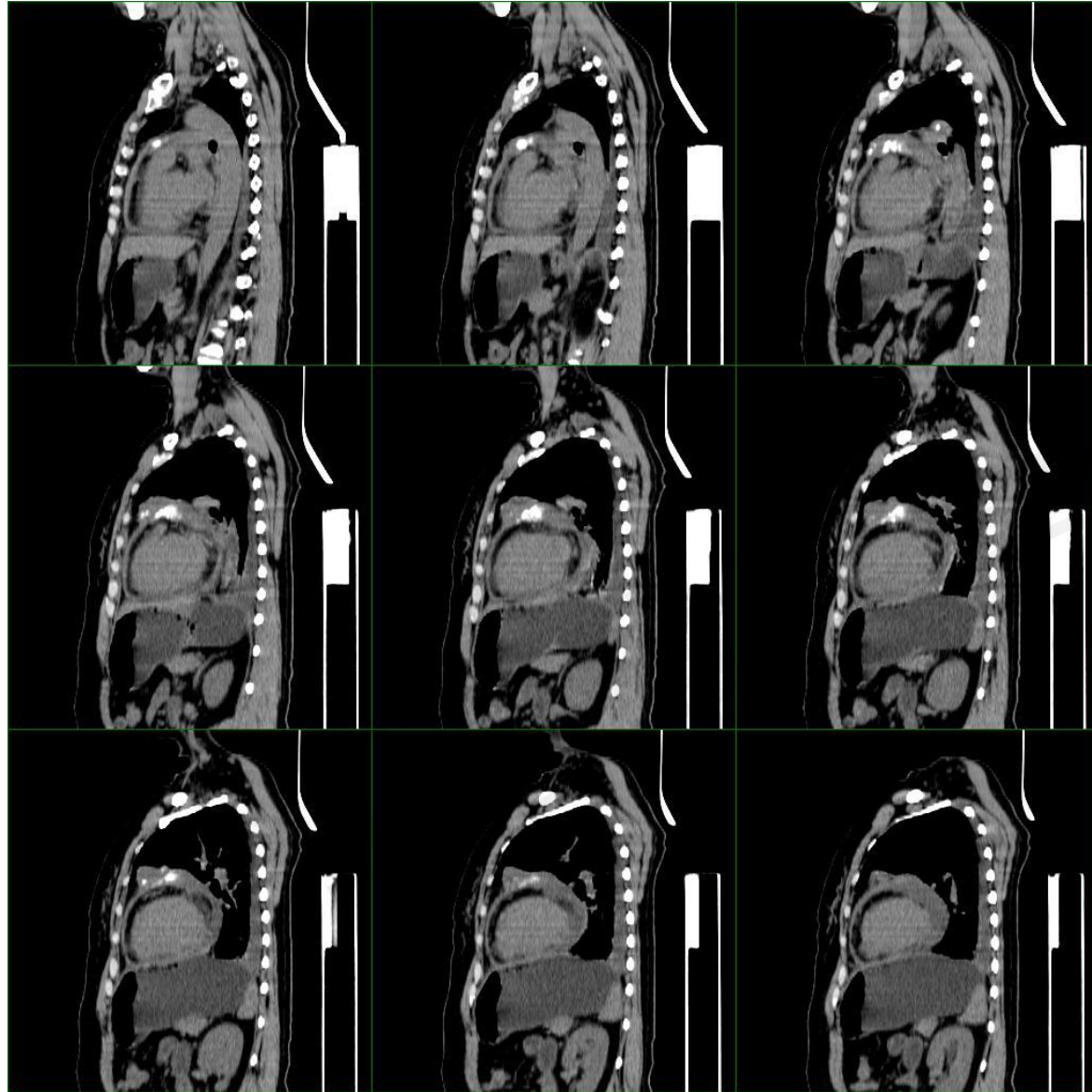

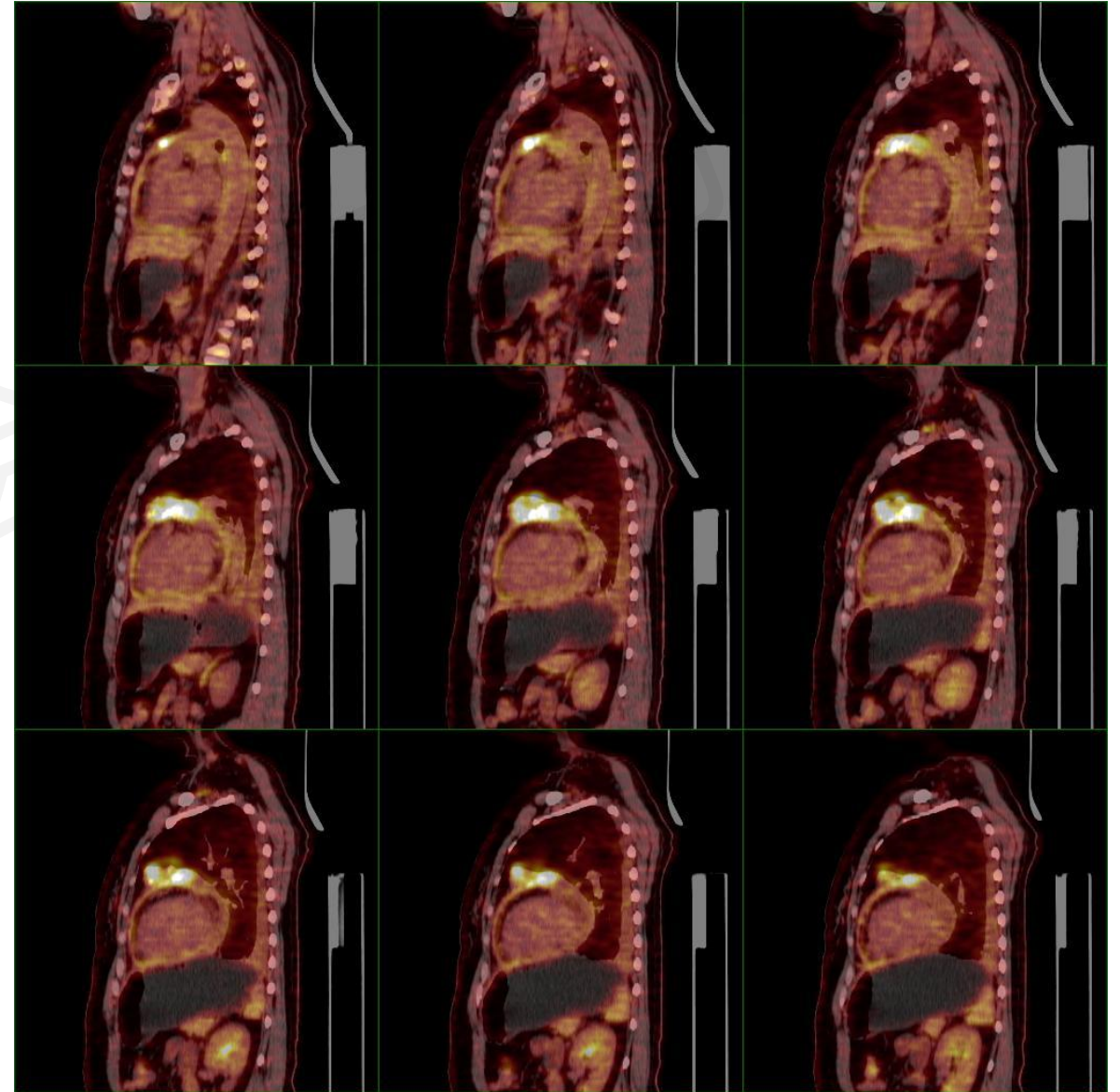

PET/CT



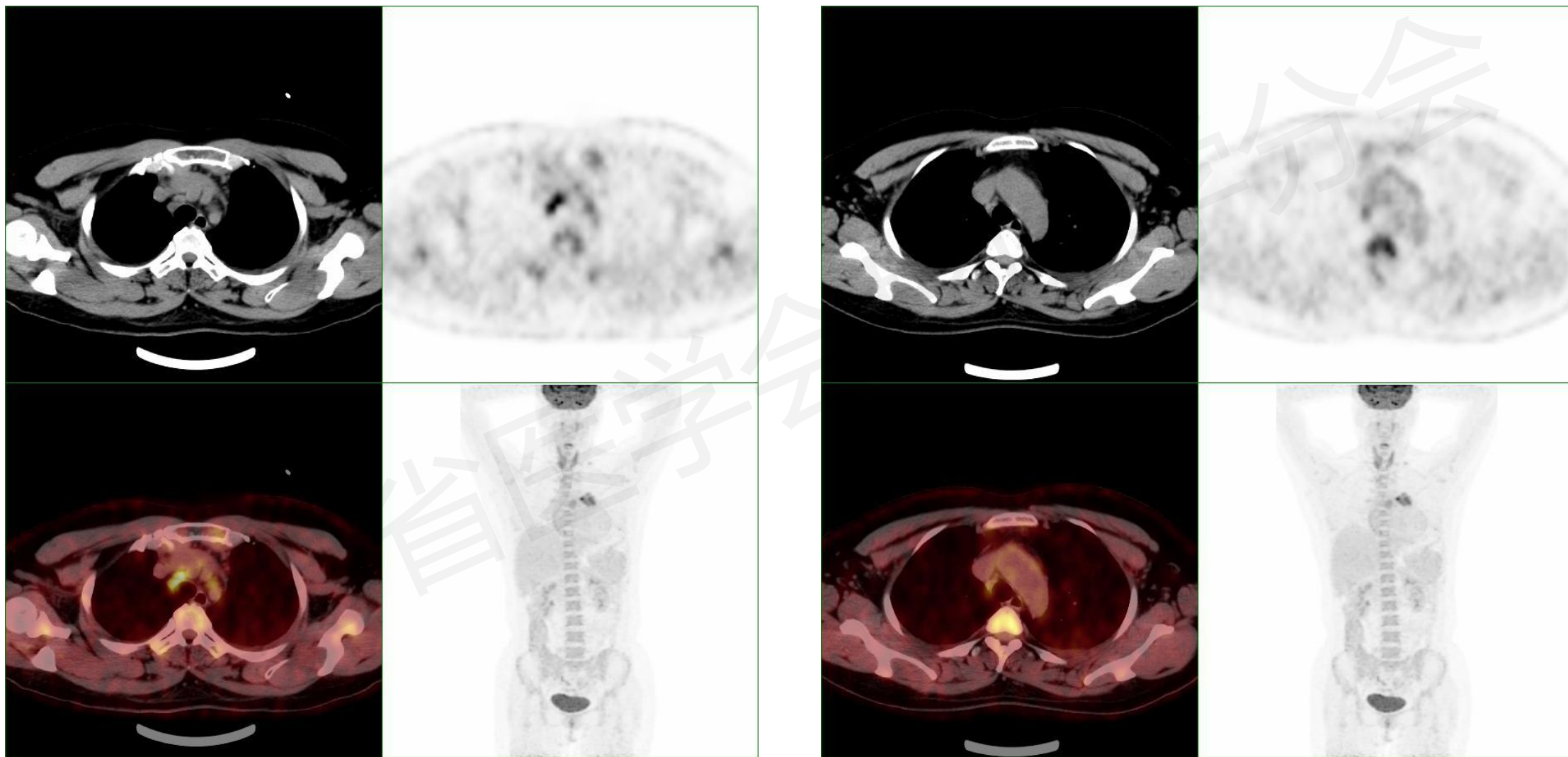

纵隔内淋巴结FDG代谢增高, SUVmax=6.3

您的诊断？

