



江苏省医学会核医学分会

第十届影像学组线上读片讨论第53期

病例提供者：朱瑾成

来源单位：东部战区总医院

发布时间：2025年6月16日

临床病史

- 男，52岁，因“体检发现双肺结节2月余”入院
- (2025-03-10，本院)行CT[CT胸部(胸部)]检查提示：右肺下叶囊实性病灶，囊性部分较前（2025-02-11）范围稍增大，其内实性结节与前片相仿，建议结合临床及实验室检查
- 既往发现红斑狼疮病史3年，否认高血压、糖尿病等

实验室检查

检查项目	结果	参考值	单位
白细胞计数	6.2	3.5--9.5	$\times 10^9/L$
红细胞计数	3.5 ↓	3.8--5.1	$\times 10^{12}/L$
血红蛋白	105 ↓	115--150	g/L
红细胞比容	0.35 ↓	0.35--0.45	L/L
C反应蛋白	16.9 ↑	0--8	mg/L
白介素-6	17.80 ↑	< 7.00	ng/L
细胞角蛋白19片段(Cyfra21-1)	3.79 ↑	< 3.3	ng/mL

影像学检查



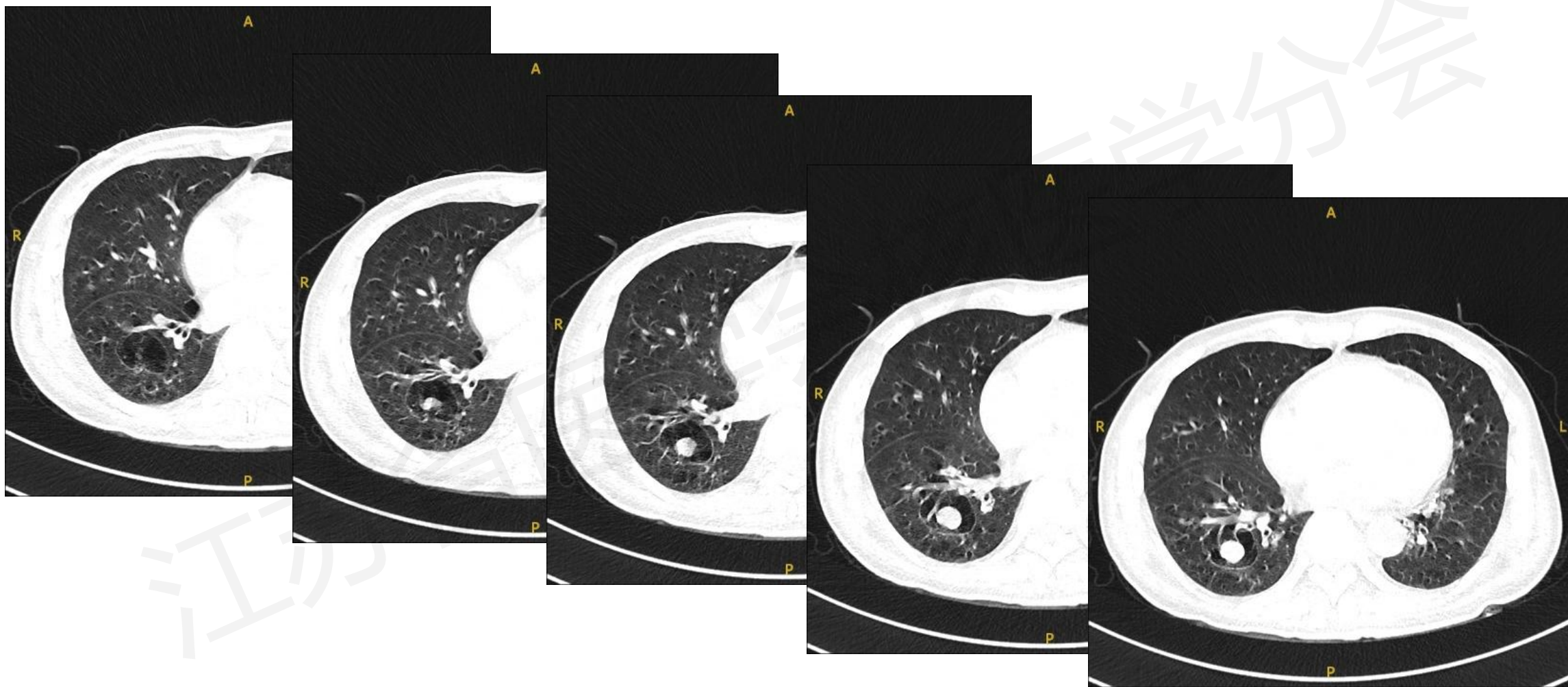

影像学检查



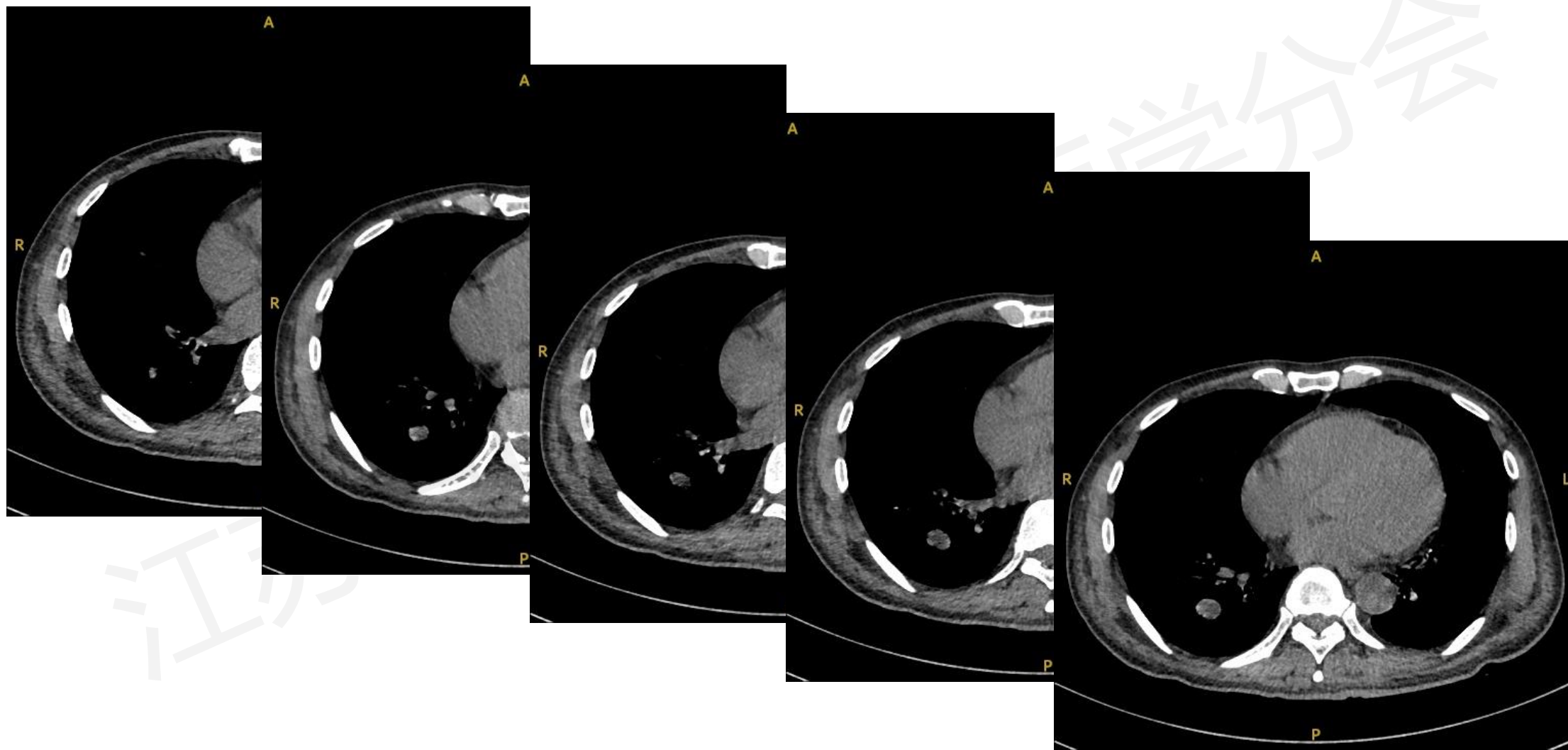

影像学检查



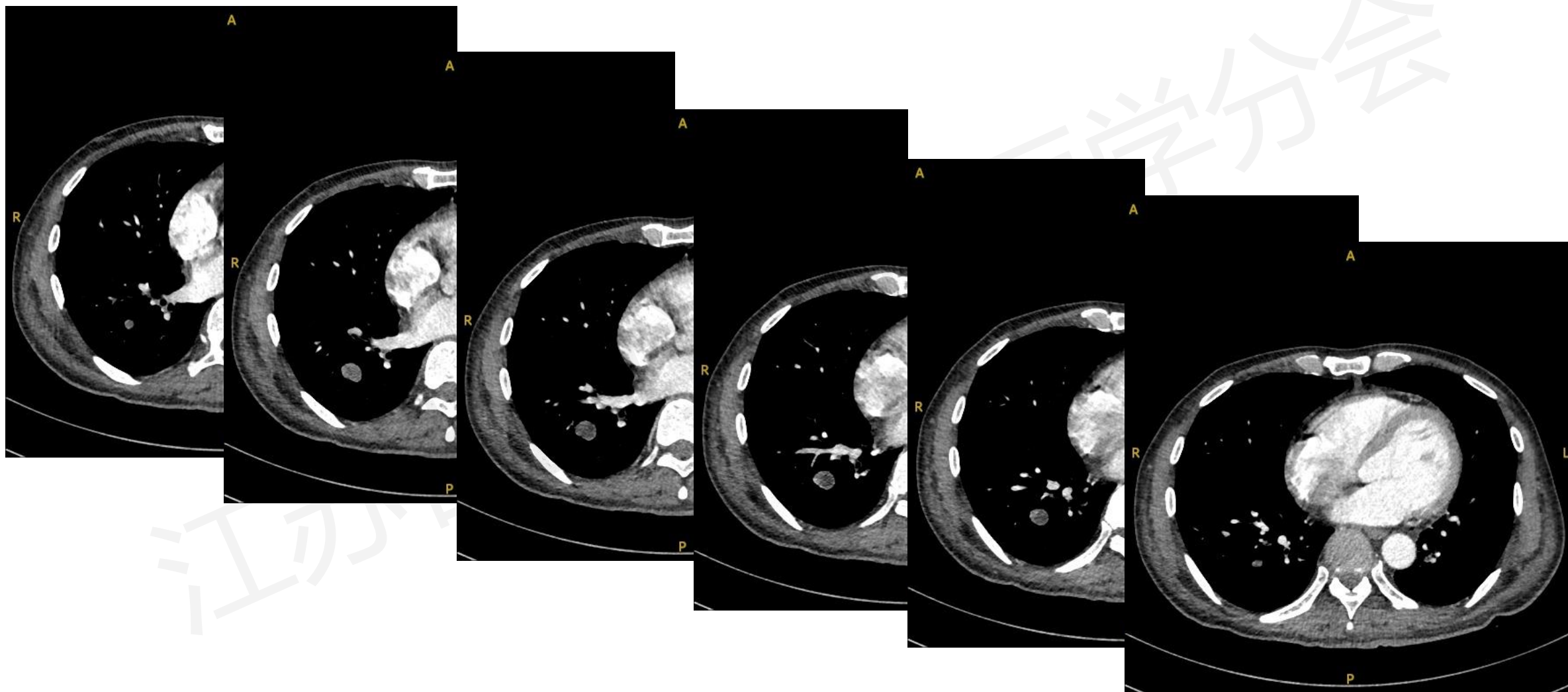

影像学检查



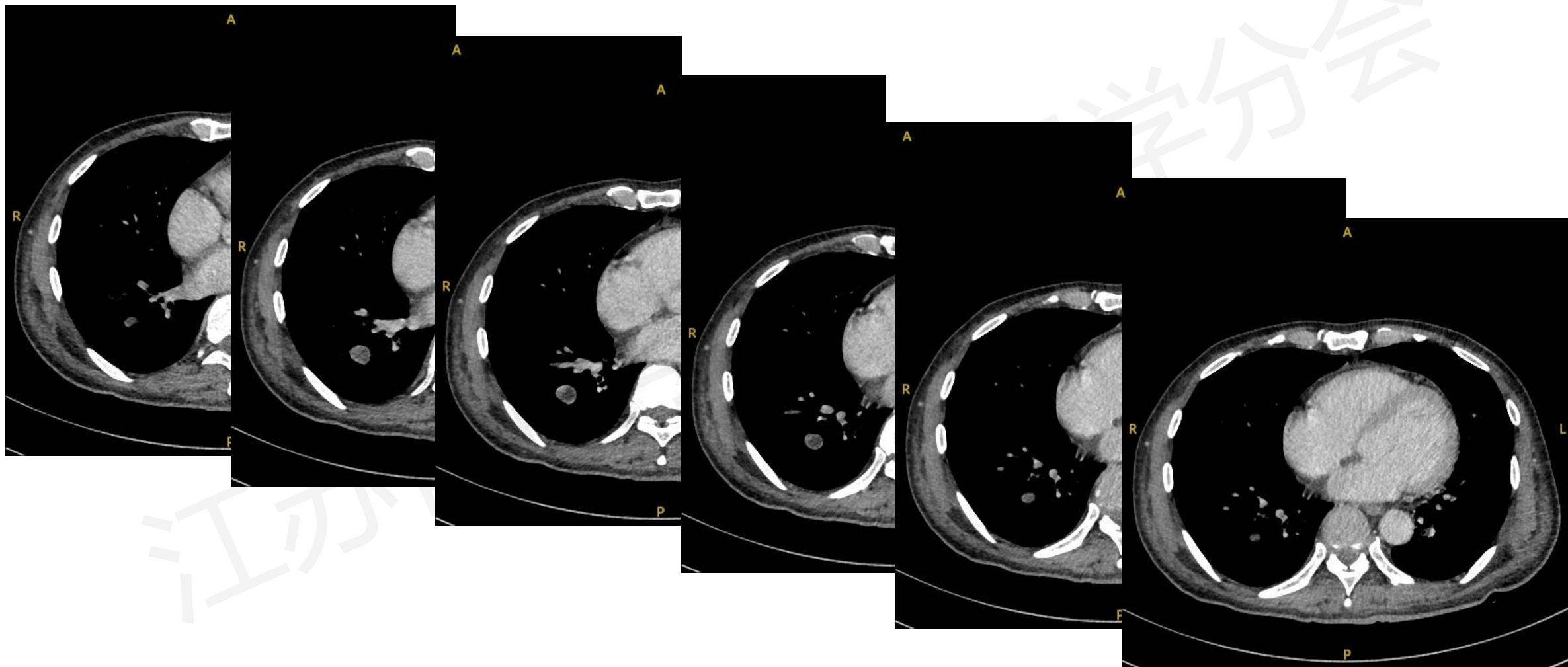

影像学检查2025-03-10



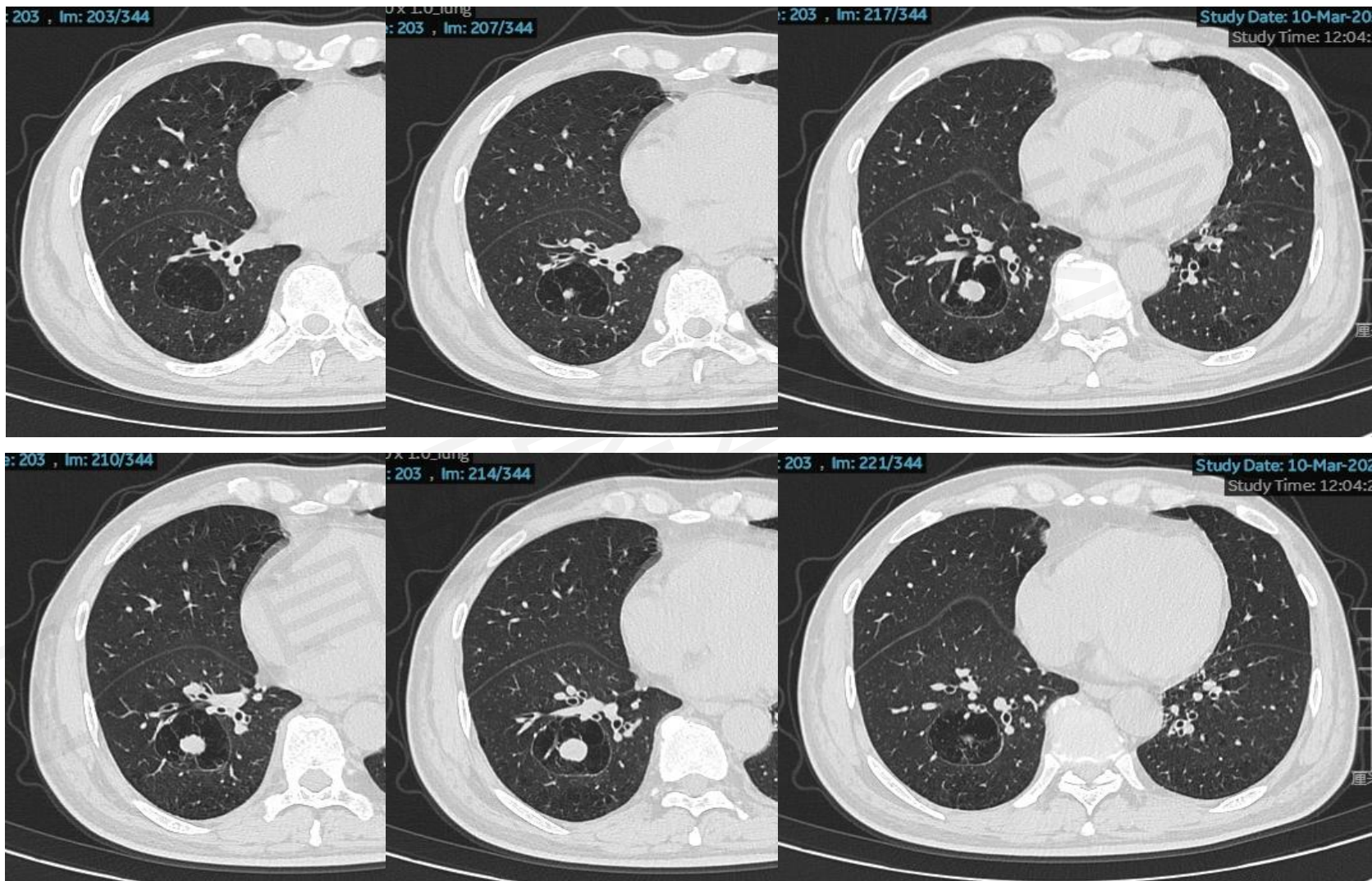

影像学检查2025-03-10



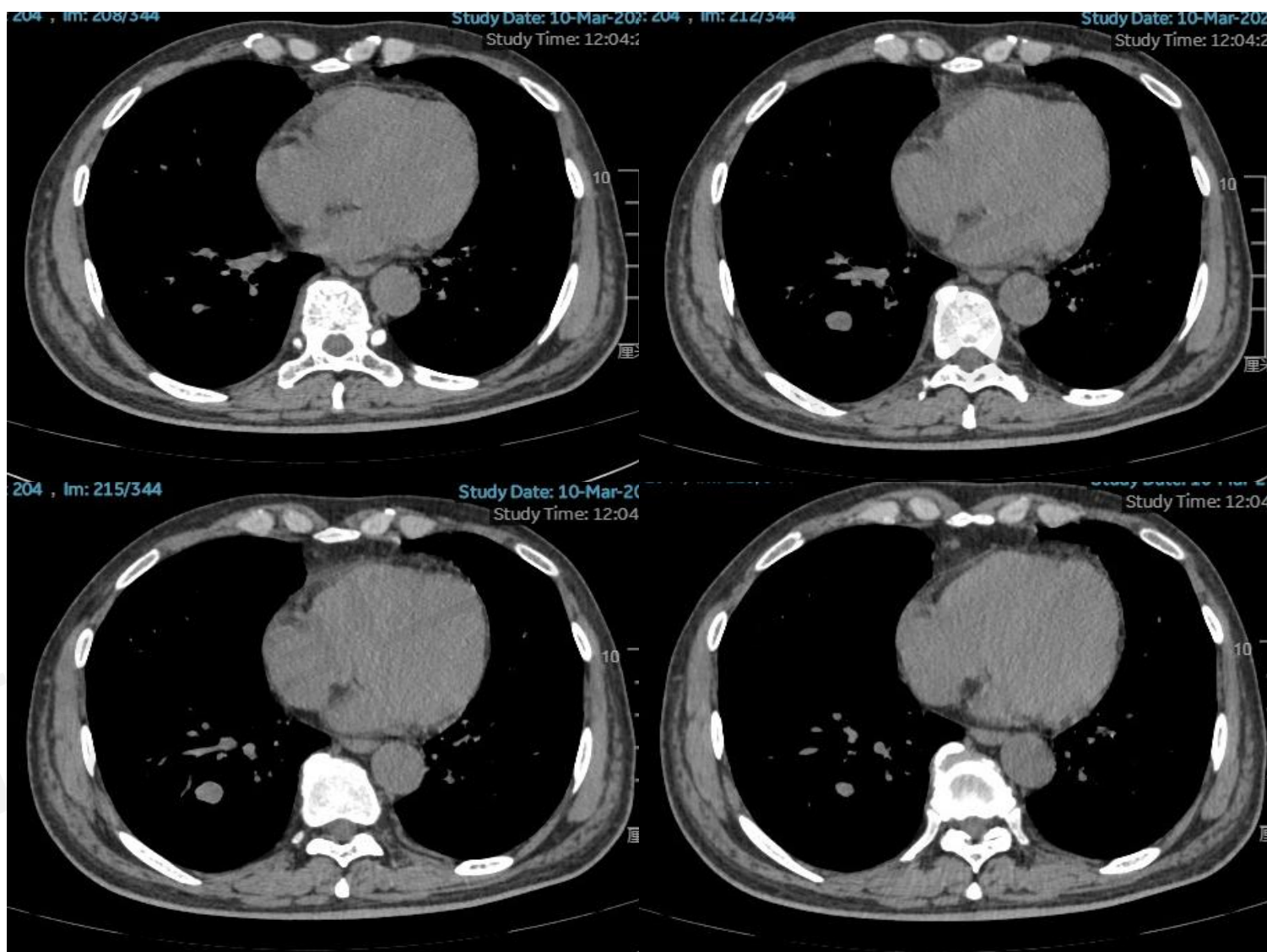

PET/CT

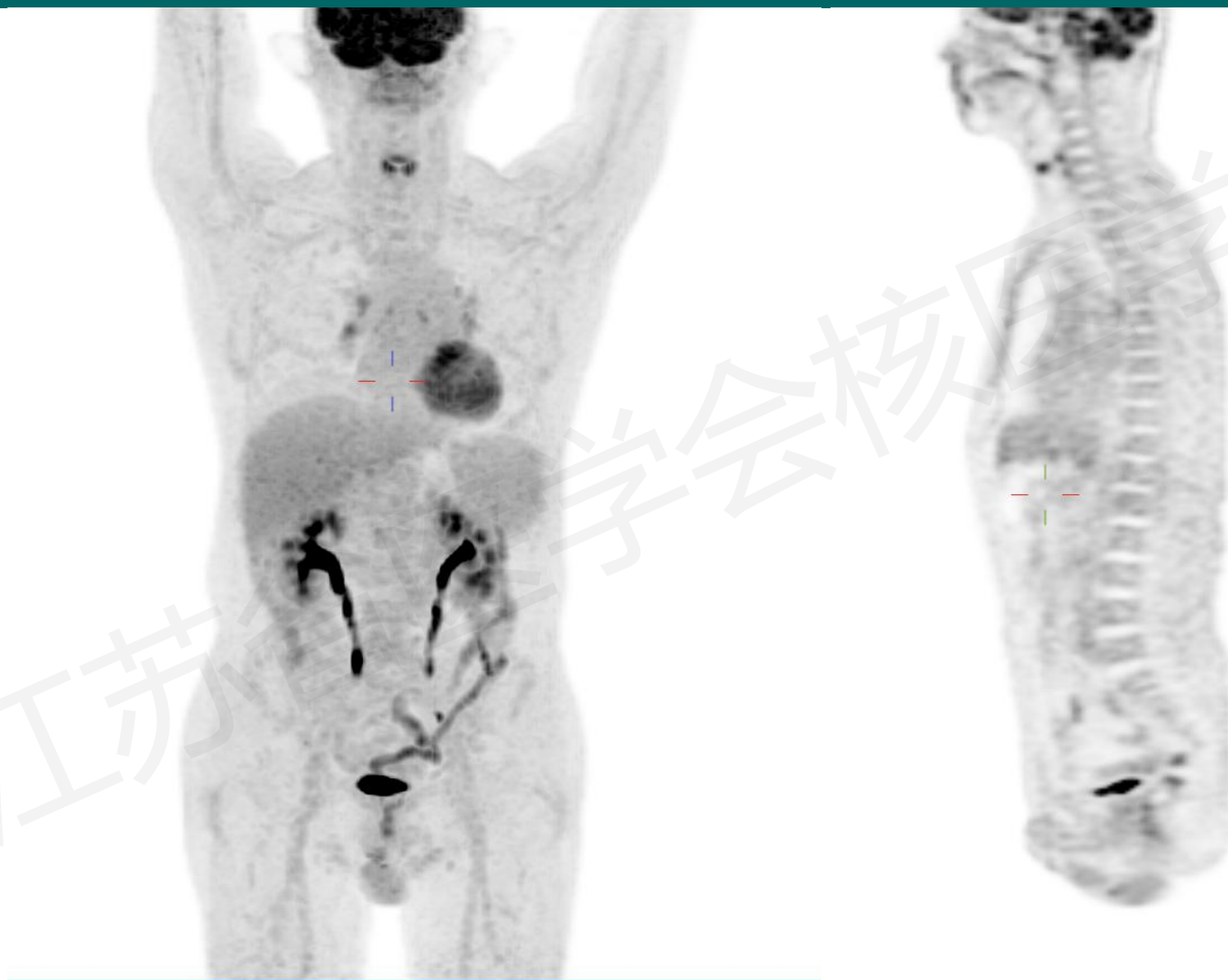

PET/CT



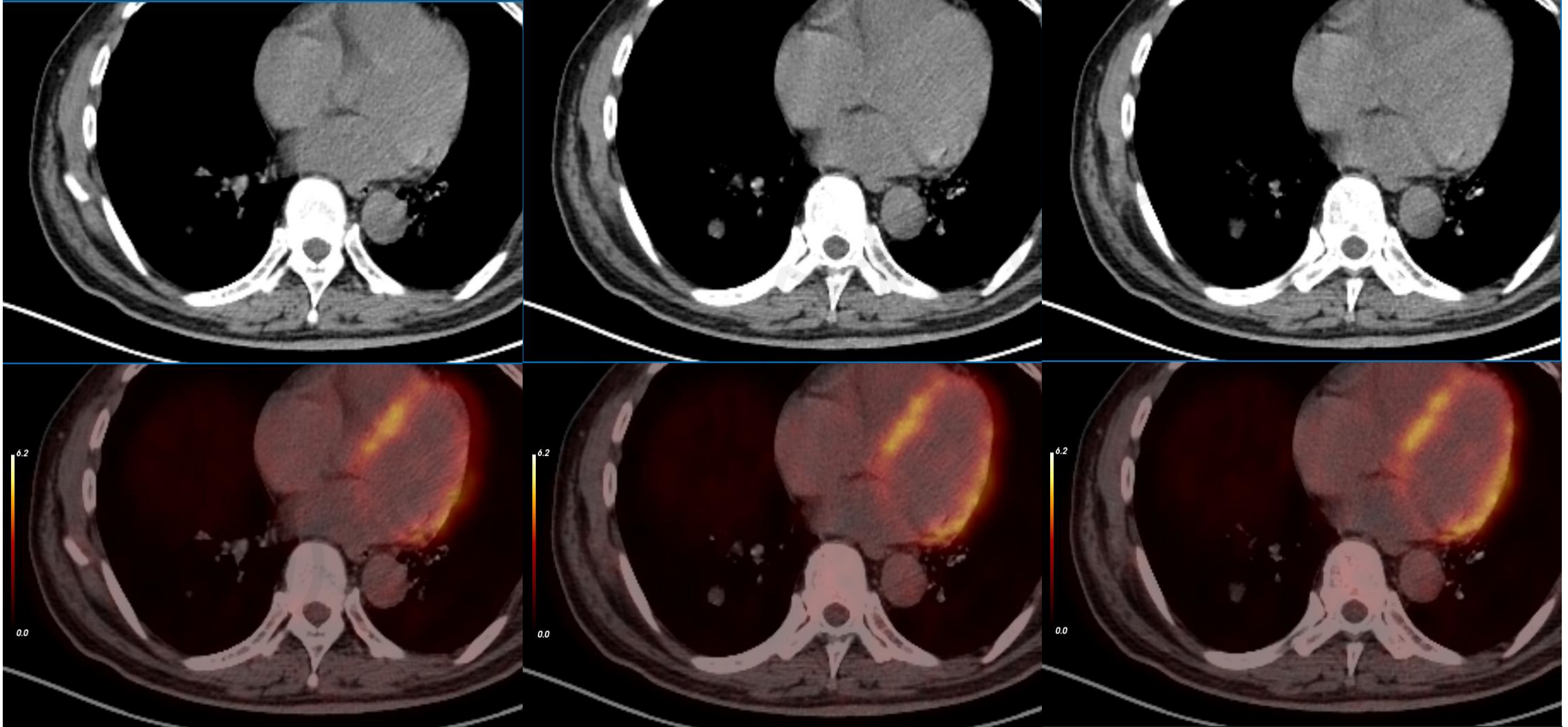

SUVmax=0.62 (肺本底SUVmax=0.44)

PET/CT

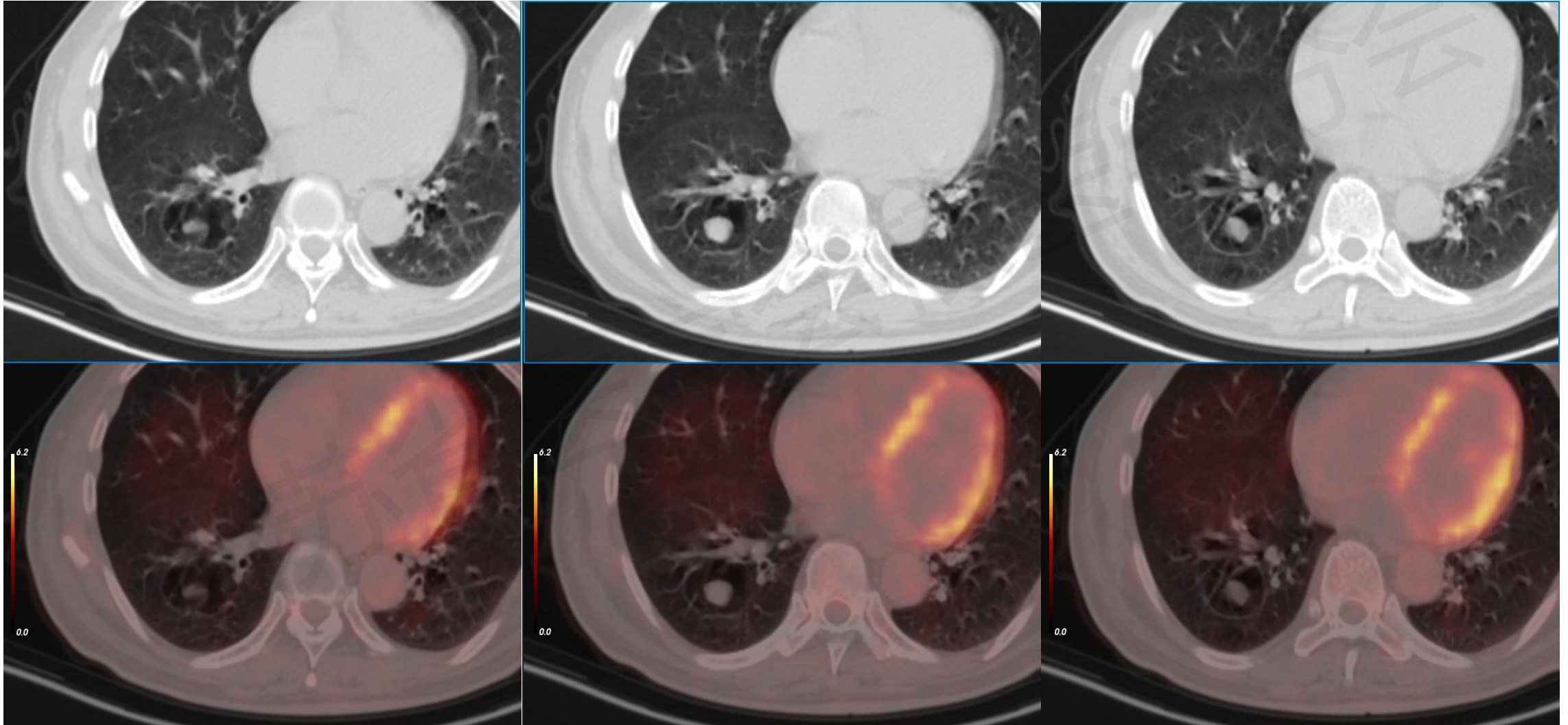

SUVmax=0.62 (肺本底SUVmax=0.44)

PET/CT



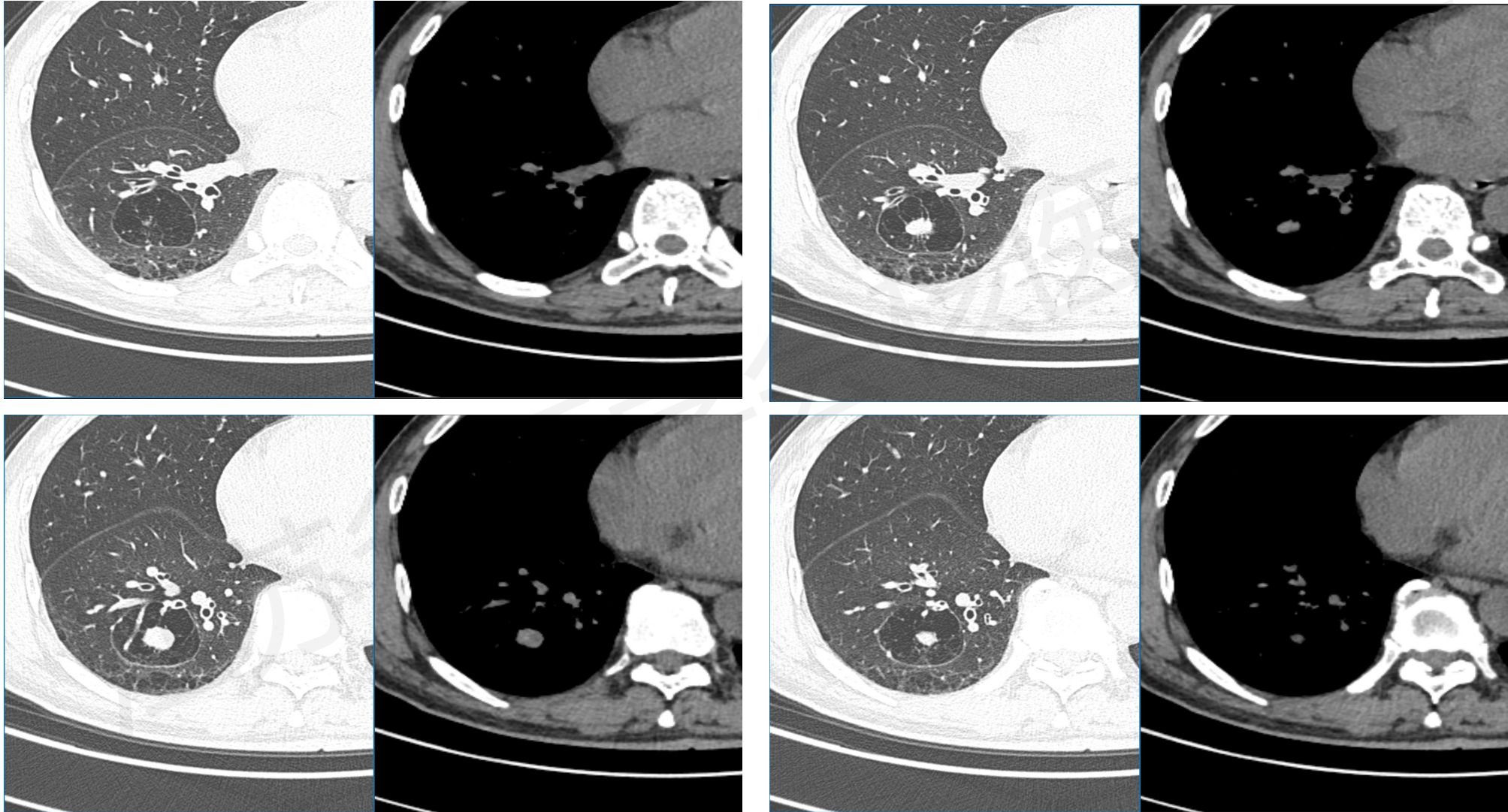

PET/CT



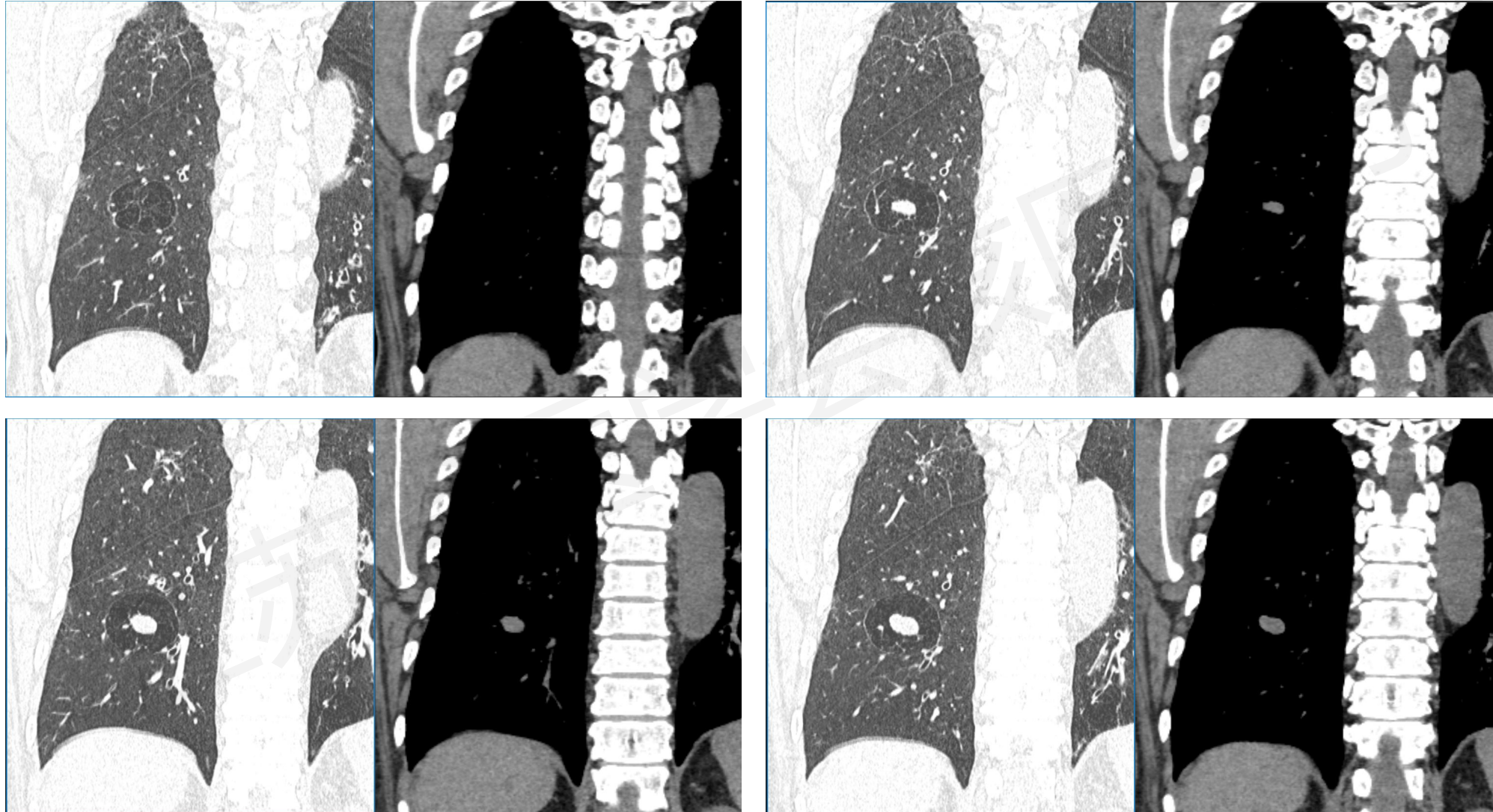

PET/CT



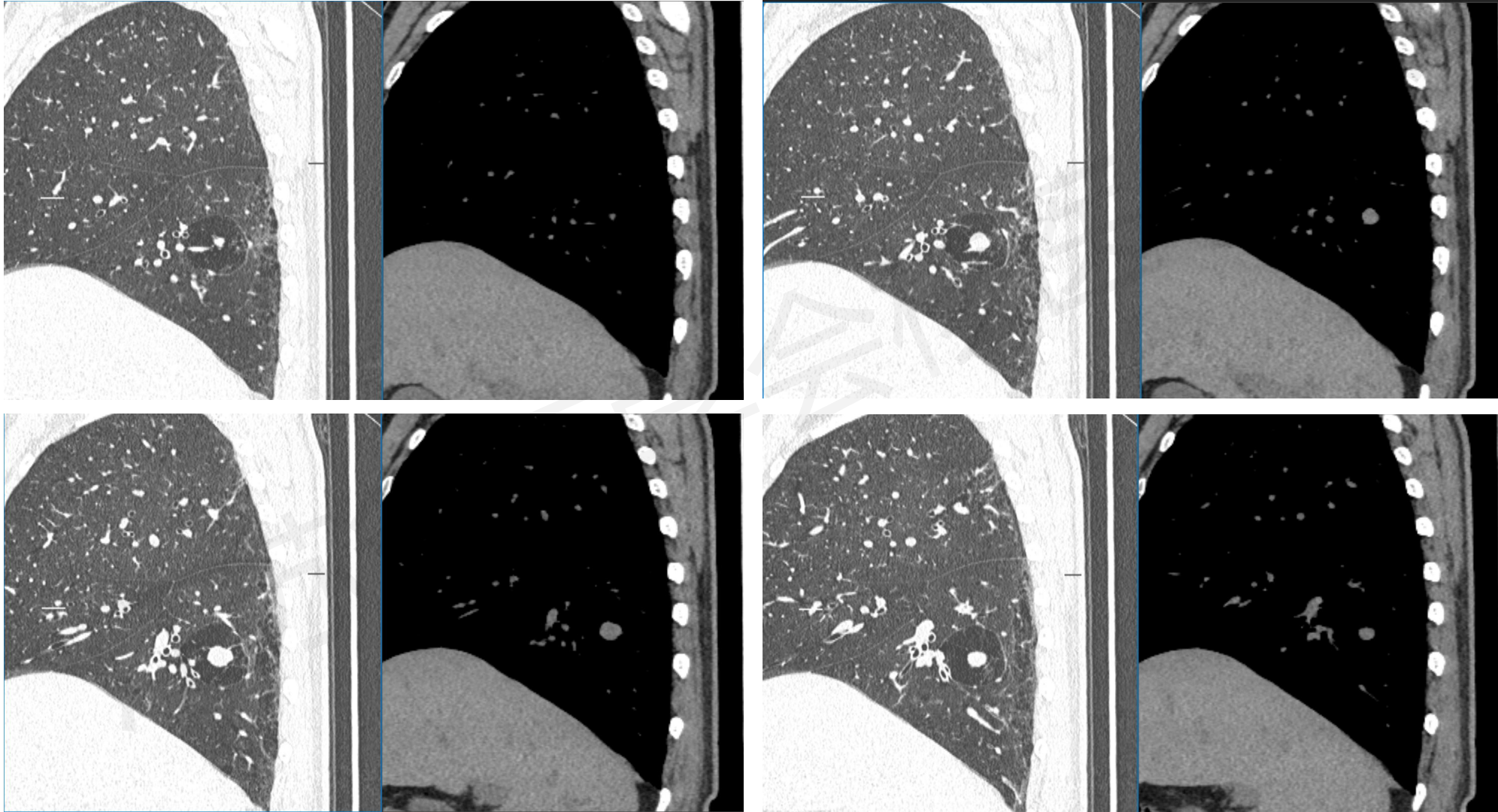

您的诊断？

